



Propietario: Criadero El Espejo
Animal: Es Fuieste Amigo
Fecha: 14-Ago-2024 11:29:55
LF Foot Lateral



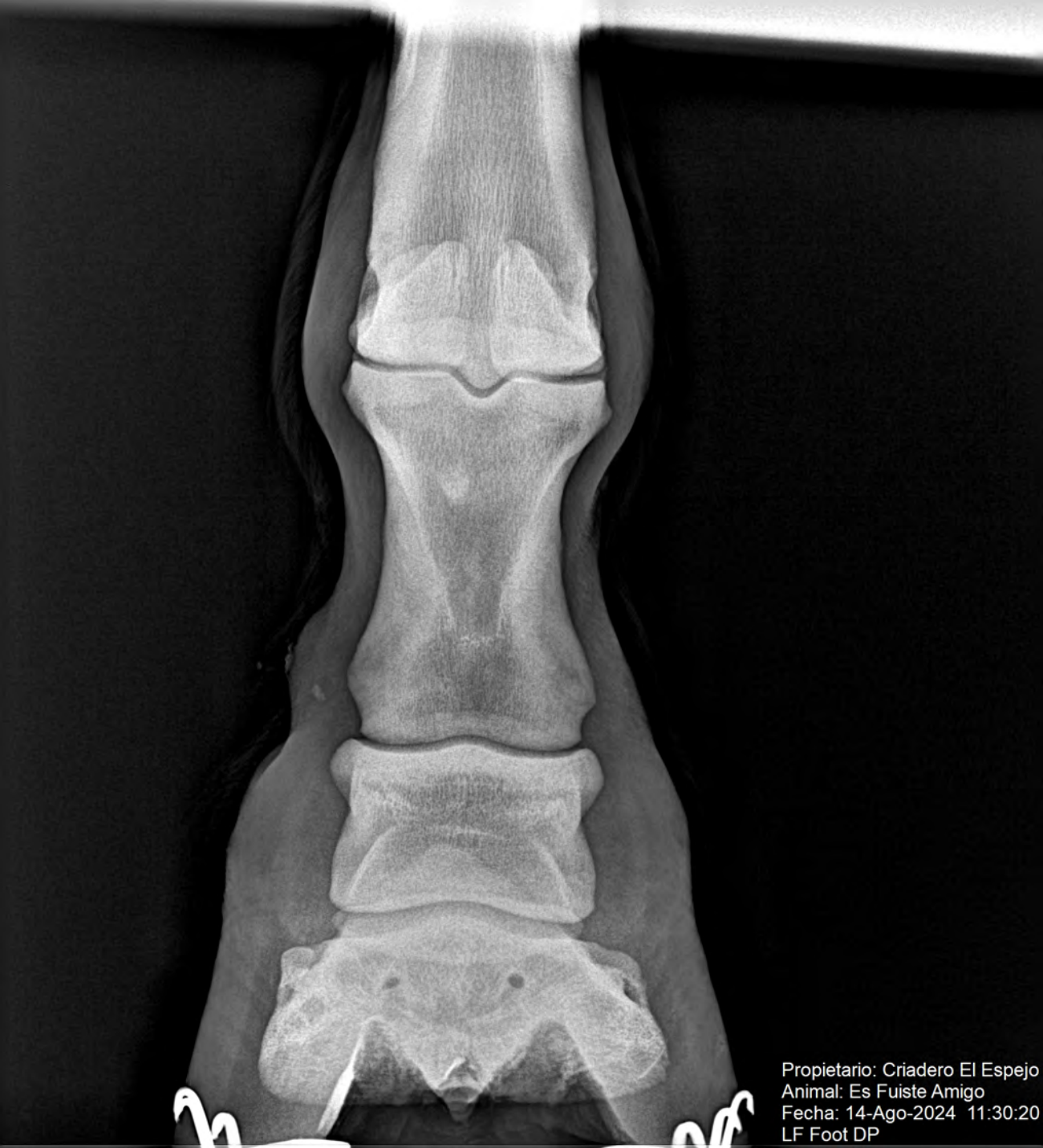

Propietario: Criadero El Espejo
Animal: Es Fuieste Amigo
Fecha: 14-Ago-2024 11:30:20
LF Foot DP

Propietario: Criadero El Espejo
Animal: Es Fuieste Amigo
Fecha: 14-Ago-2024 11:30:33
LF Fetlock DP





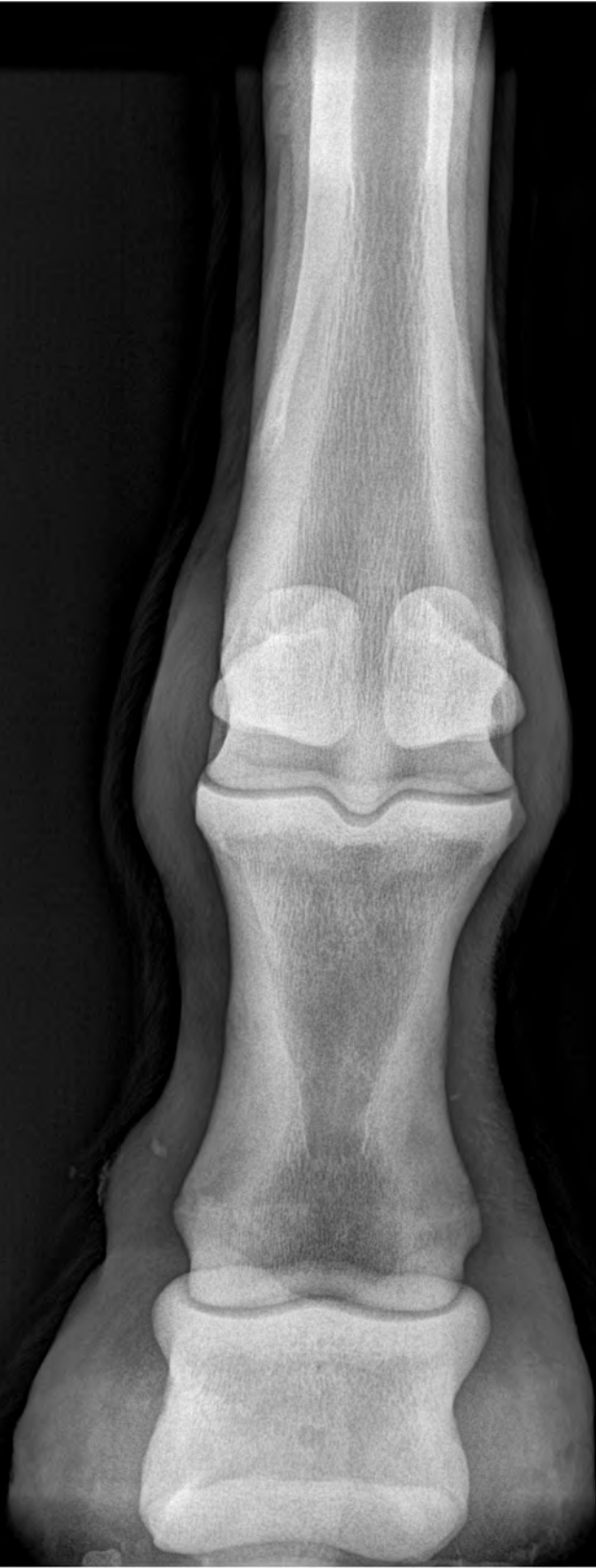

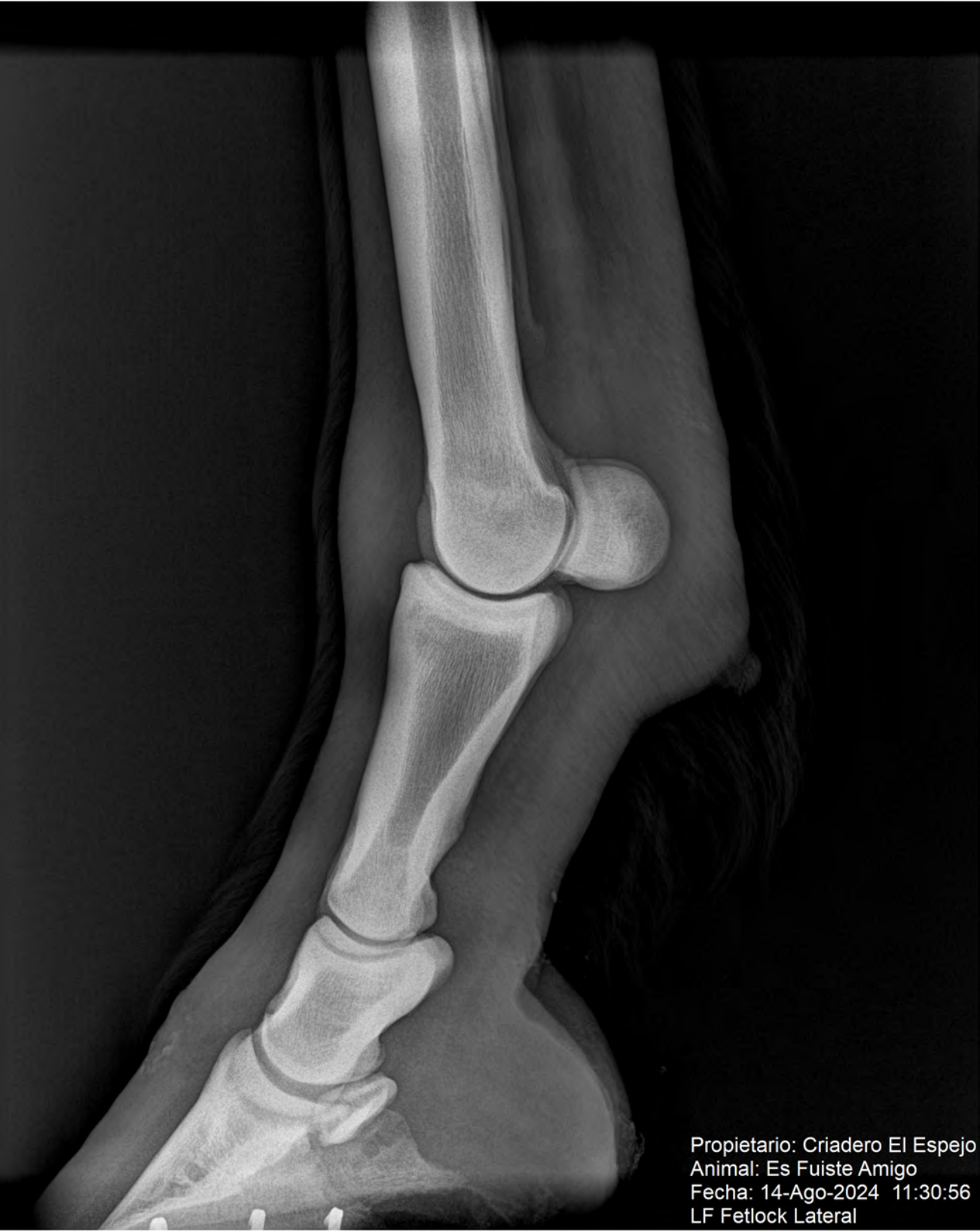

Propietario: Criadero El Espejo
Animal: Es Fuiste Amigo
Fecha: 14-Ago-2024 11:30:56
LF Fetlock Lateral

Propietario: Criadero El Espejo
Animal: Es Fuieste Amigo
Fecha: 14-Ago-2024 11:31:37
LF Foot 60 Deg DP Nav





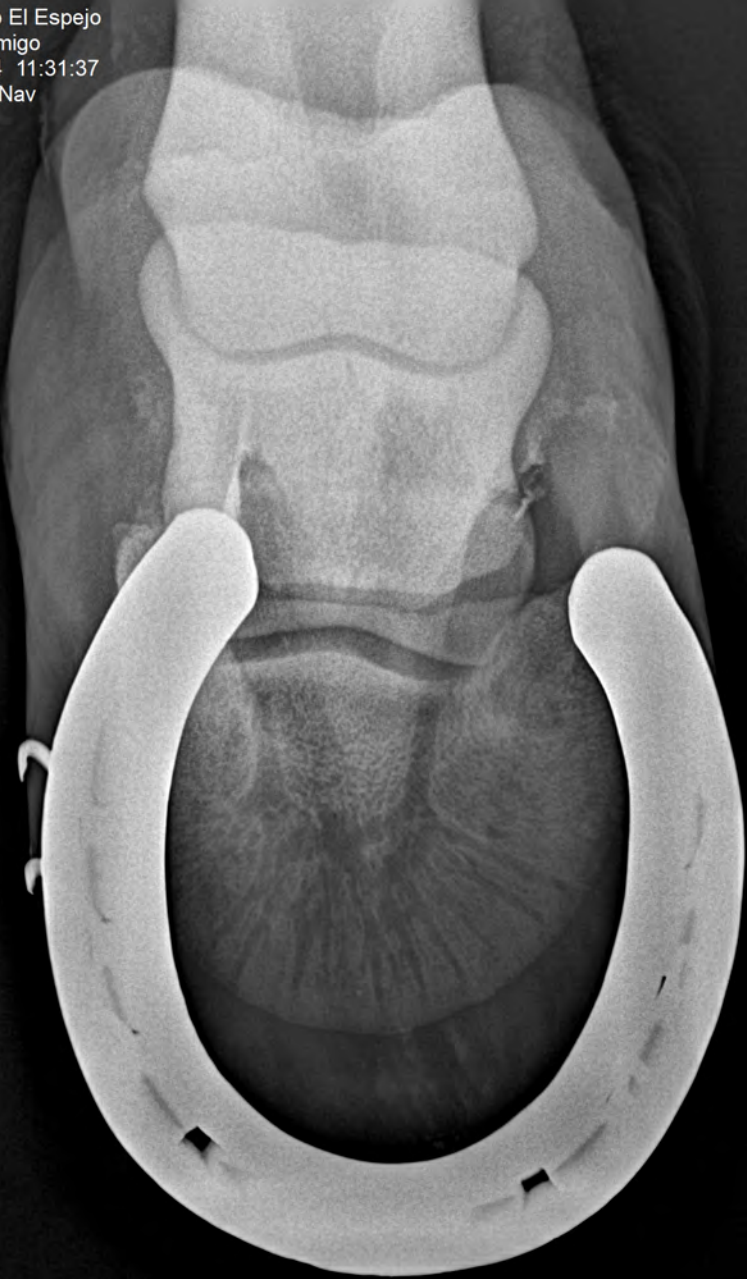

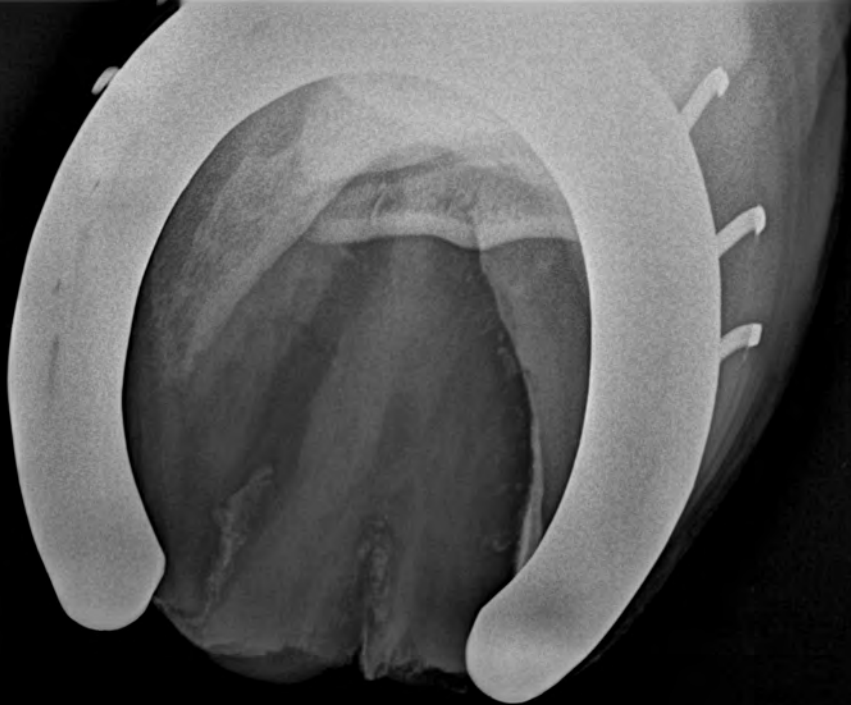

Propietario: Criadero El Espejo
Animal: Es Fuieste Amigo
Fecha: 14-Ago-2024 11:32:19
LF Foot Lateral



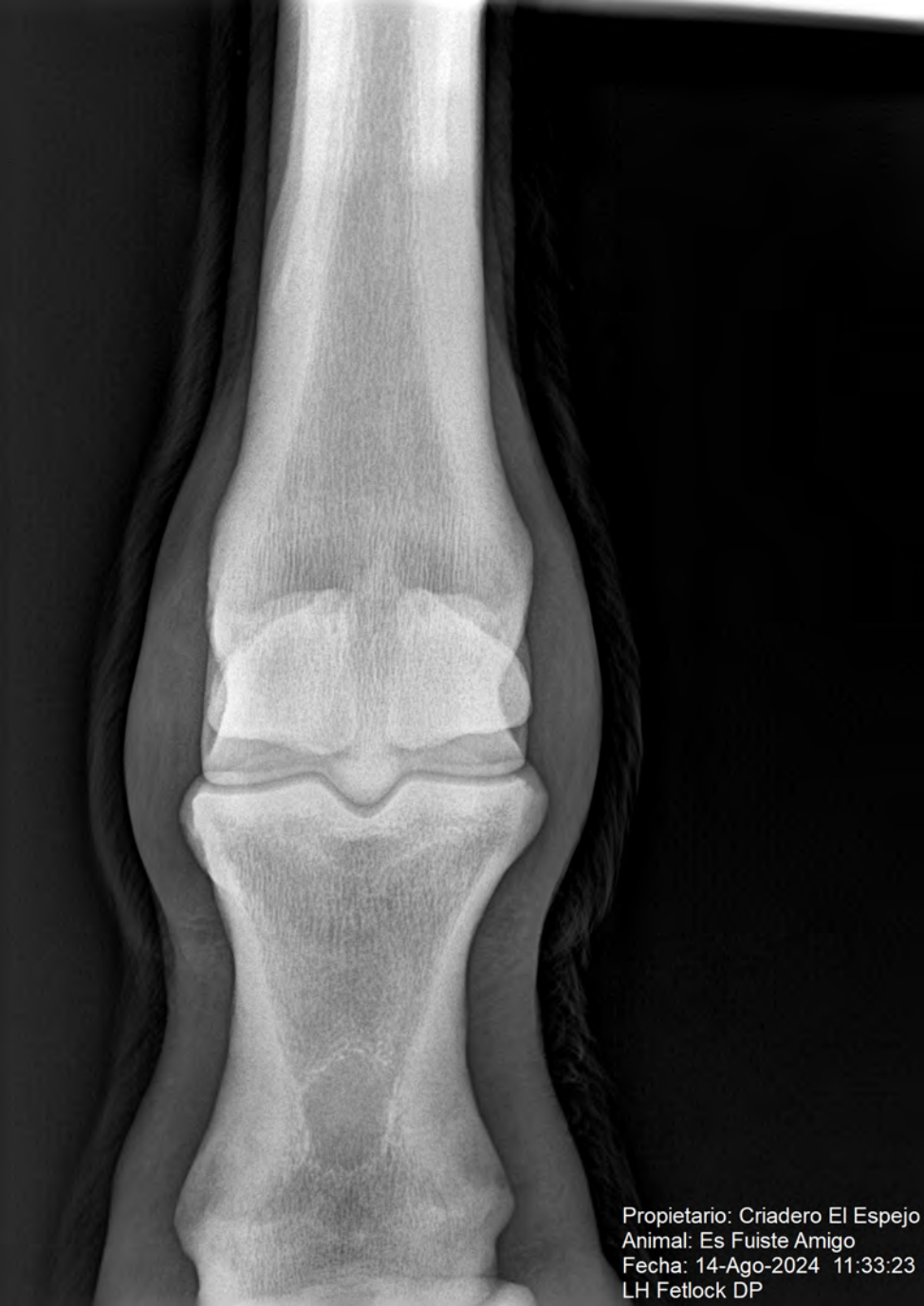

Propietario: Criadero El Espejo
Animal: Es Fuieste Amigo
Fecha: 14-Ago-2024 11:33:23
LH Fetlock DP



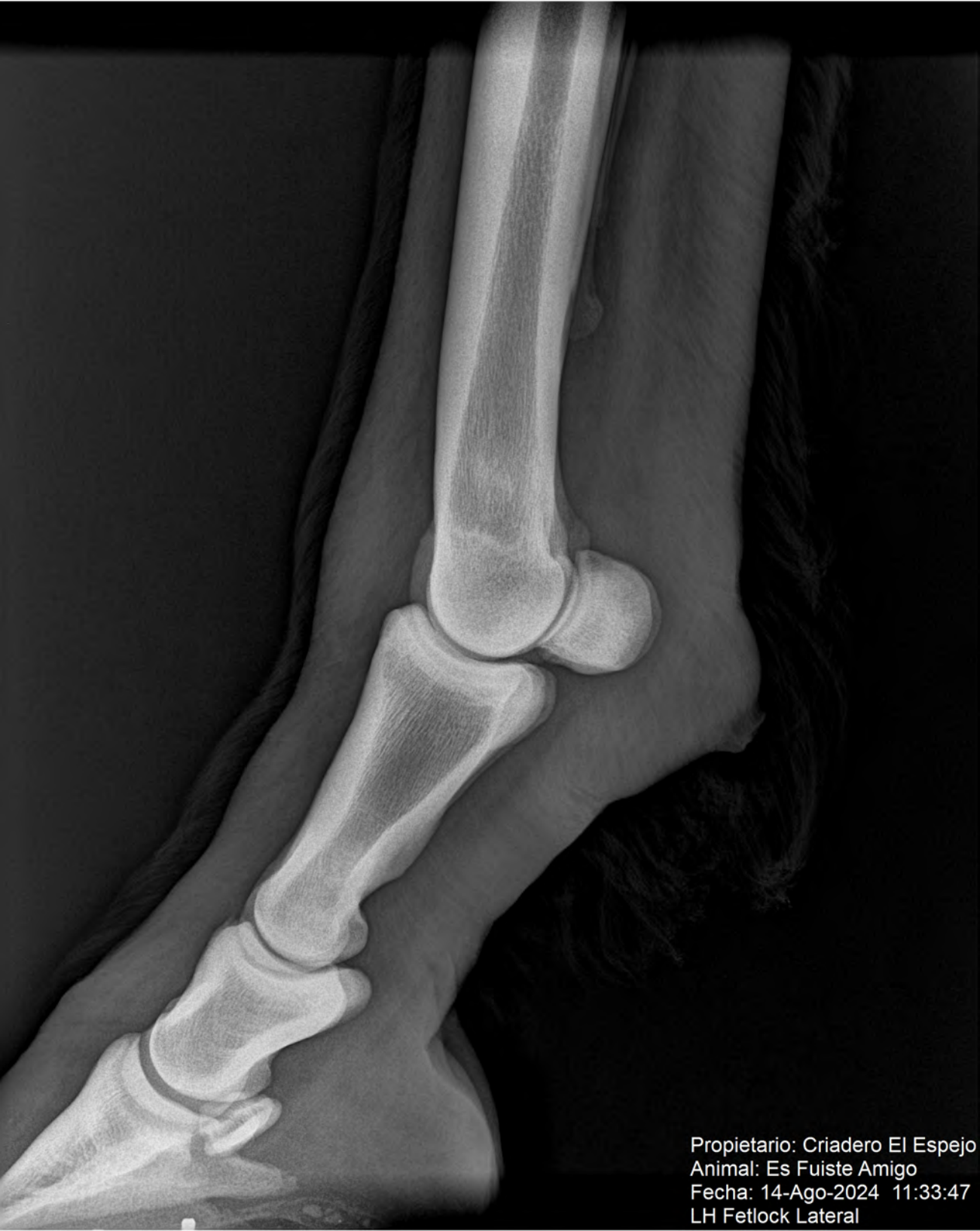

Propietario: Criadero El Espejo
Animal: Es Fuiste Amigo
Fecha: 14-Ago-2024 11:33:47
LH Fetlock Lateral



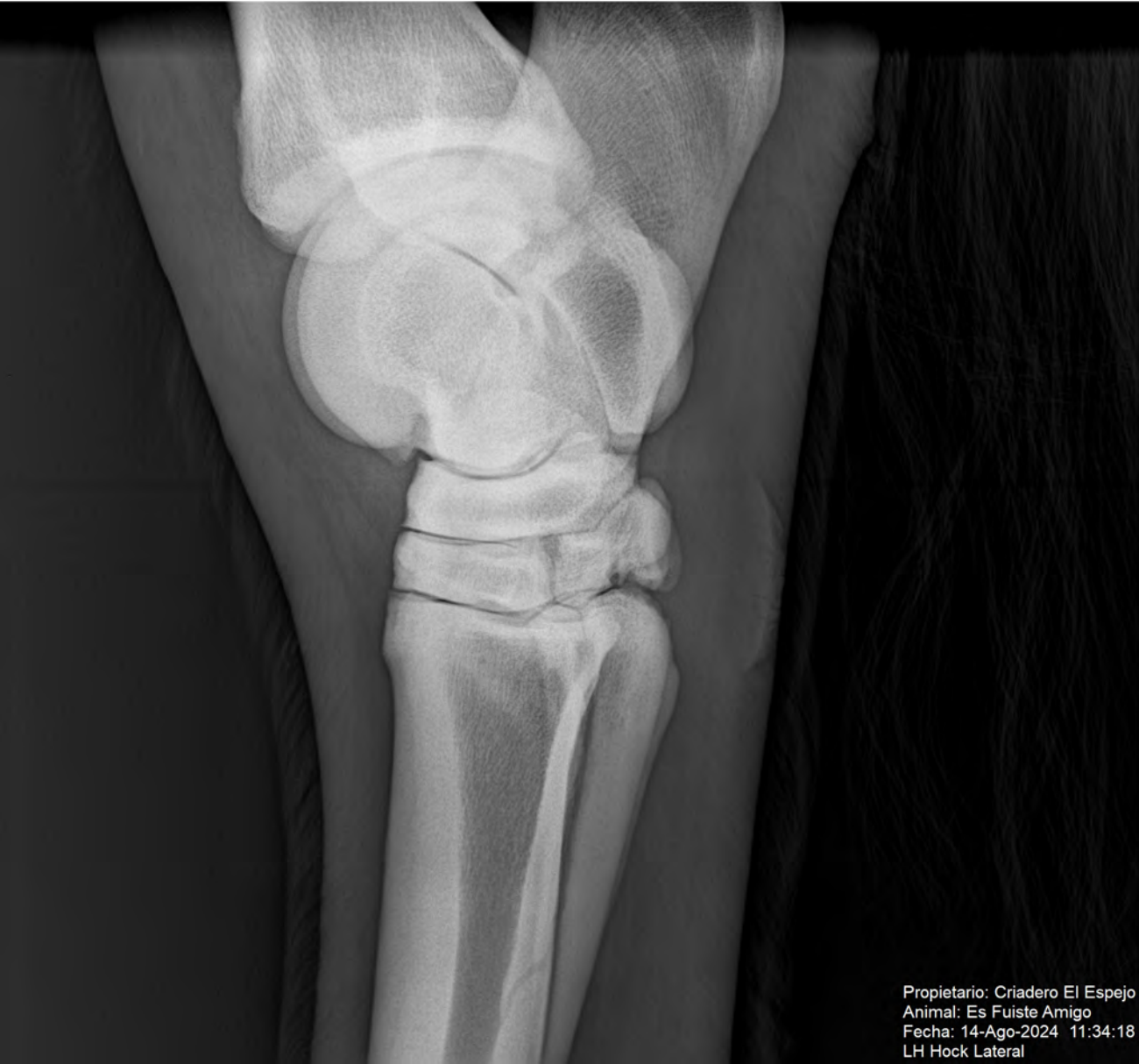

Propietario: Criadero El Espejo
Animal: Es Fuiste Amigo
Fecha: 14-Ago-2024 11:34:18
LH Hock Lateral




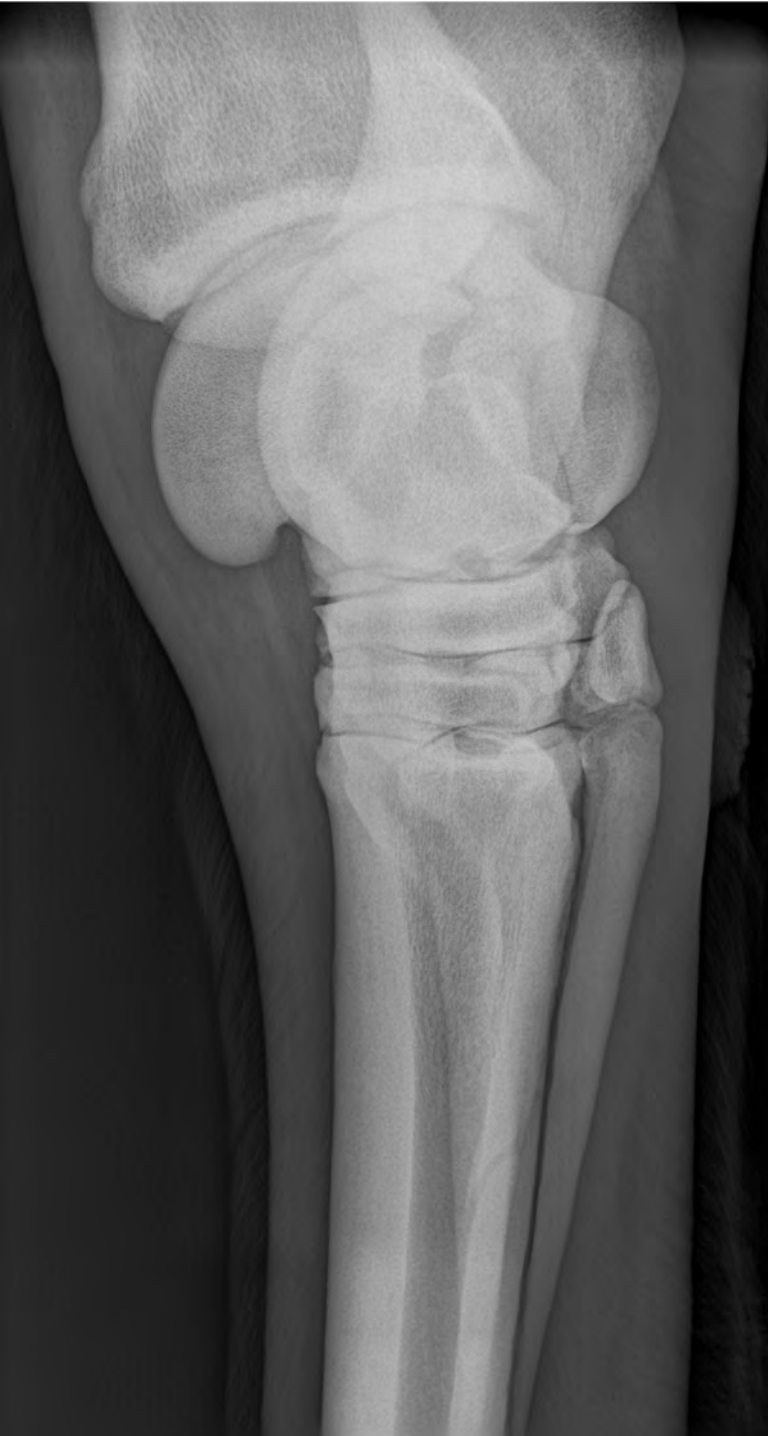

Propietario: Criadero El Espejo
Animal: Es Fuieste Amigo
Fecha: 14-Ago-2024 11:34:32
LH Hock Med Lat Oblique

Propietario: Criadero El Espejo
Animal: Es Fuieste Amigo
Fecha: 14-Ago-2024 11:37:30
LH Stifle Lateral





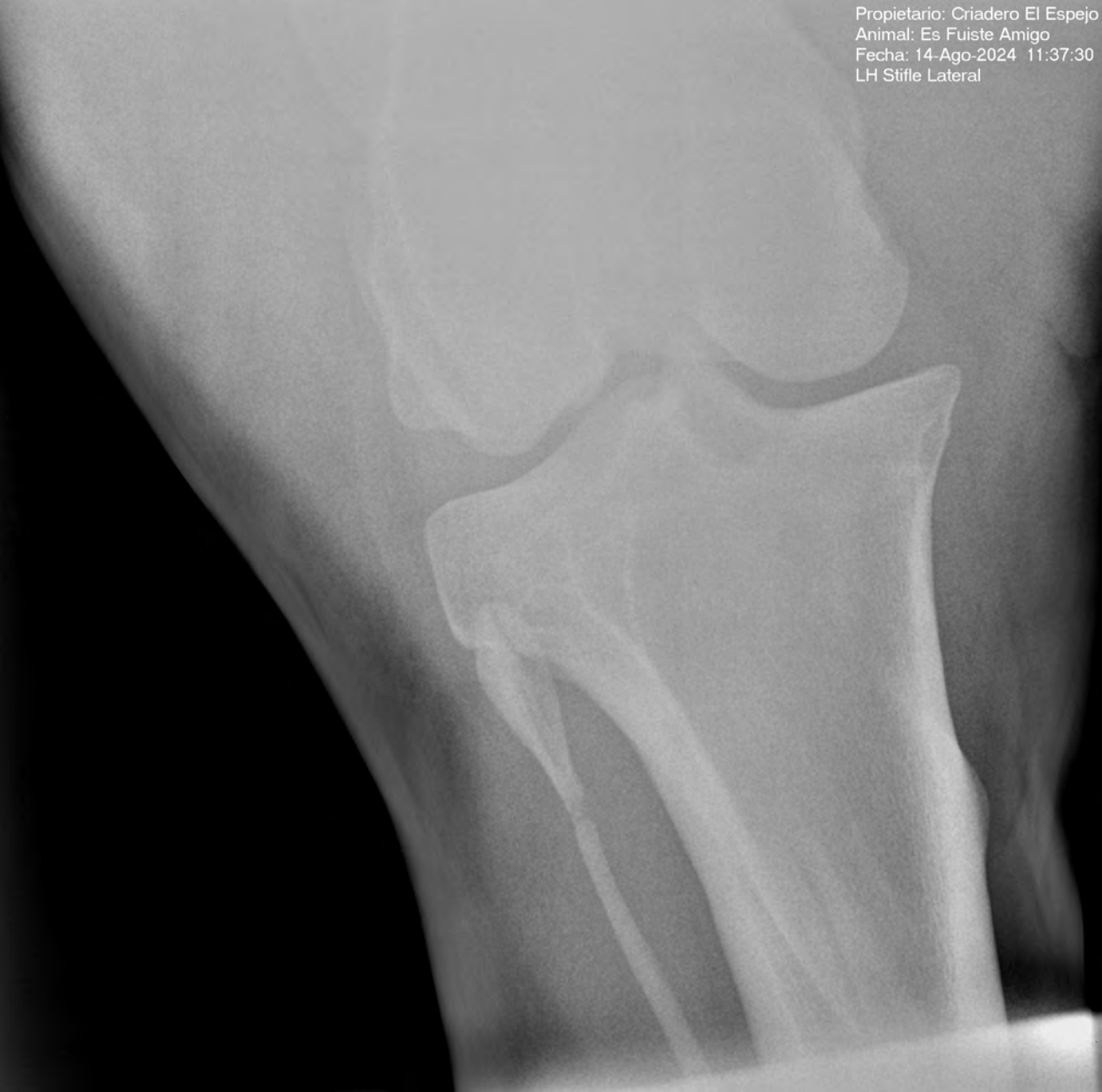

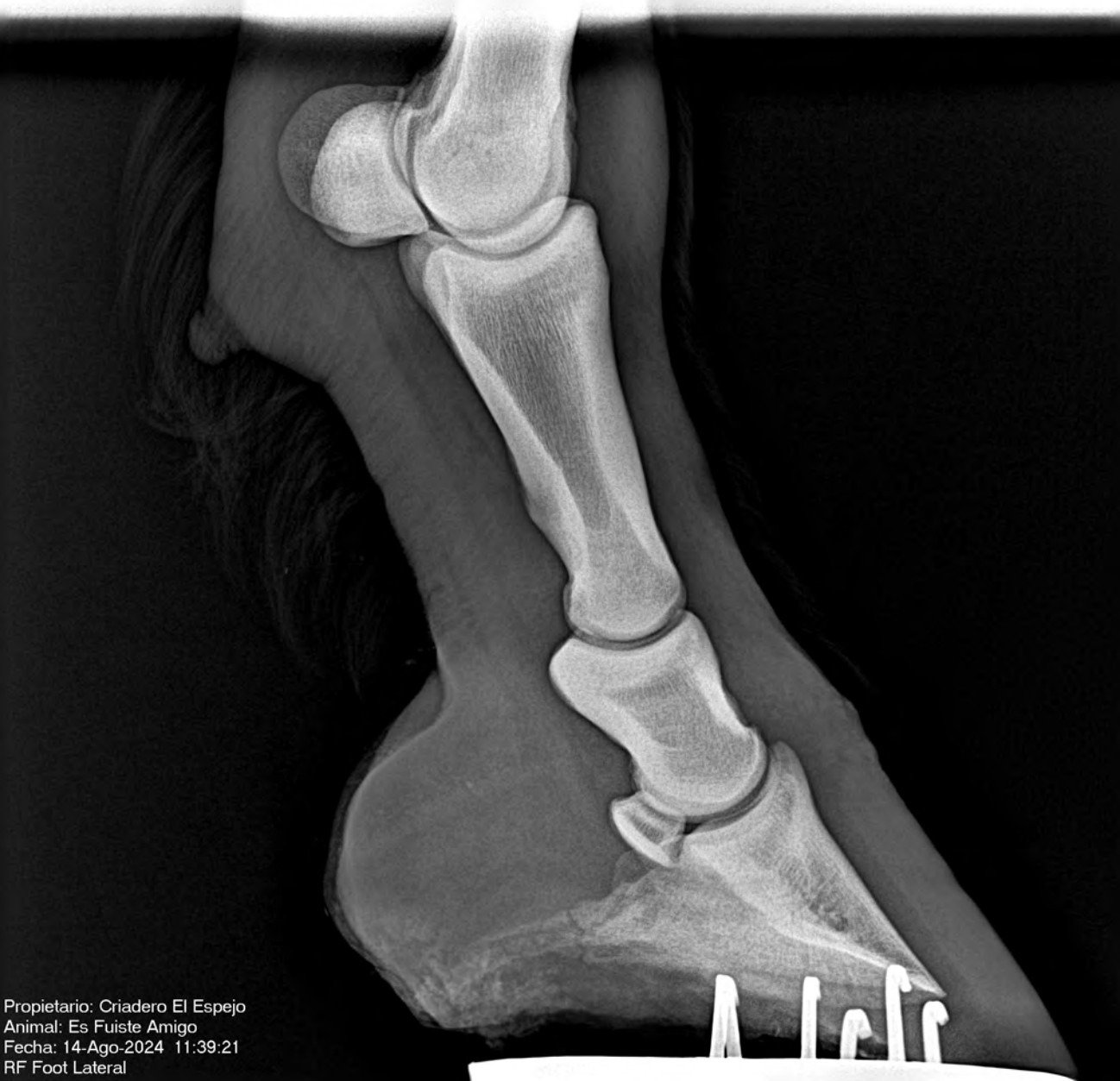

Propietario: Criadero El Espejo
Animal: Es Fuiste Amigo
Fecha: 14-Ago-2024 11:39:21
RF Foot Lateral

A grayscale radiograph (X-ray) showing the bones of a horse's lower leg and hoof in a dorsal view. The image is centered on the hoof, showing the hoof wall, coronary band, and the internal structures of the hoof. The distal interphalangeal bone (DIP) is visible at the top, followed by the distal phalanx (P3) and the proximal phalanx (P2). The hoof wall is clearly defined, and the coronary band is visible at the top of the hoof. The bones are surrounded by soft tissue, and the overall structure is symmetrical.

Propietario: Criadero El Espejo
Animal: Es Fuieste Amigo
Fecha: 14-Ago-2024 11:39:39
RF Foot DP

Propietario: Criadero El Espejo
Animal: Es Fuieste Amigo
Fecha: 14-Ago-2024 11:39:55
RF Fetlock DP



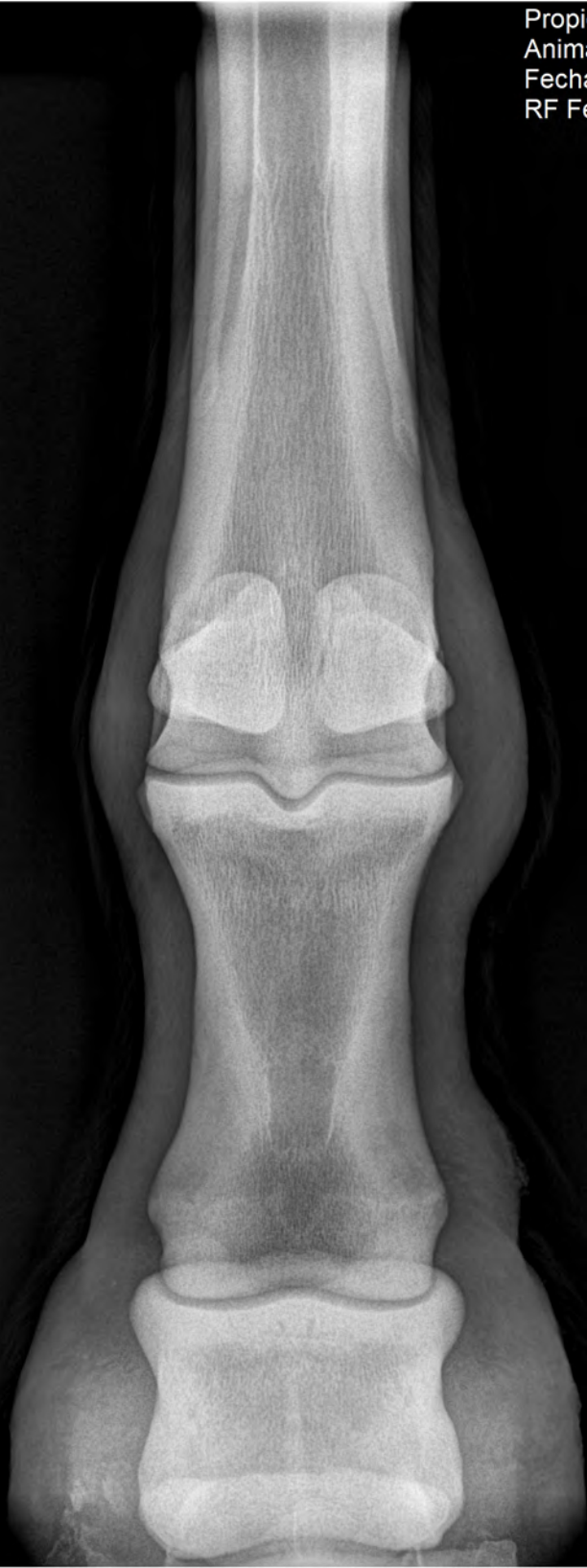

Propietario: Criadero El Espejo
Animal: Es Fuieste Amigo
Fecha: 14-Ago-2024 11:40:17
RF Fetlock Lateral



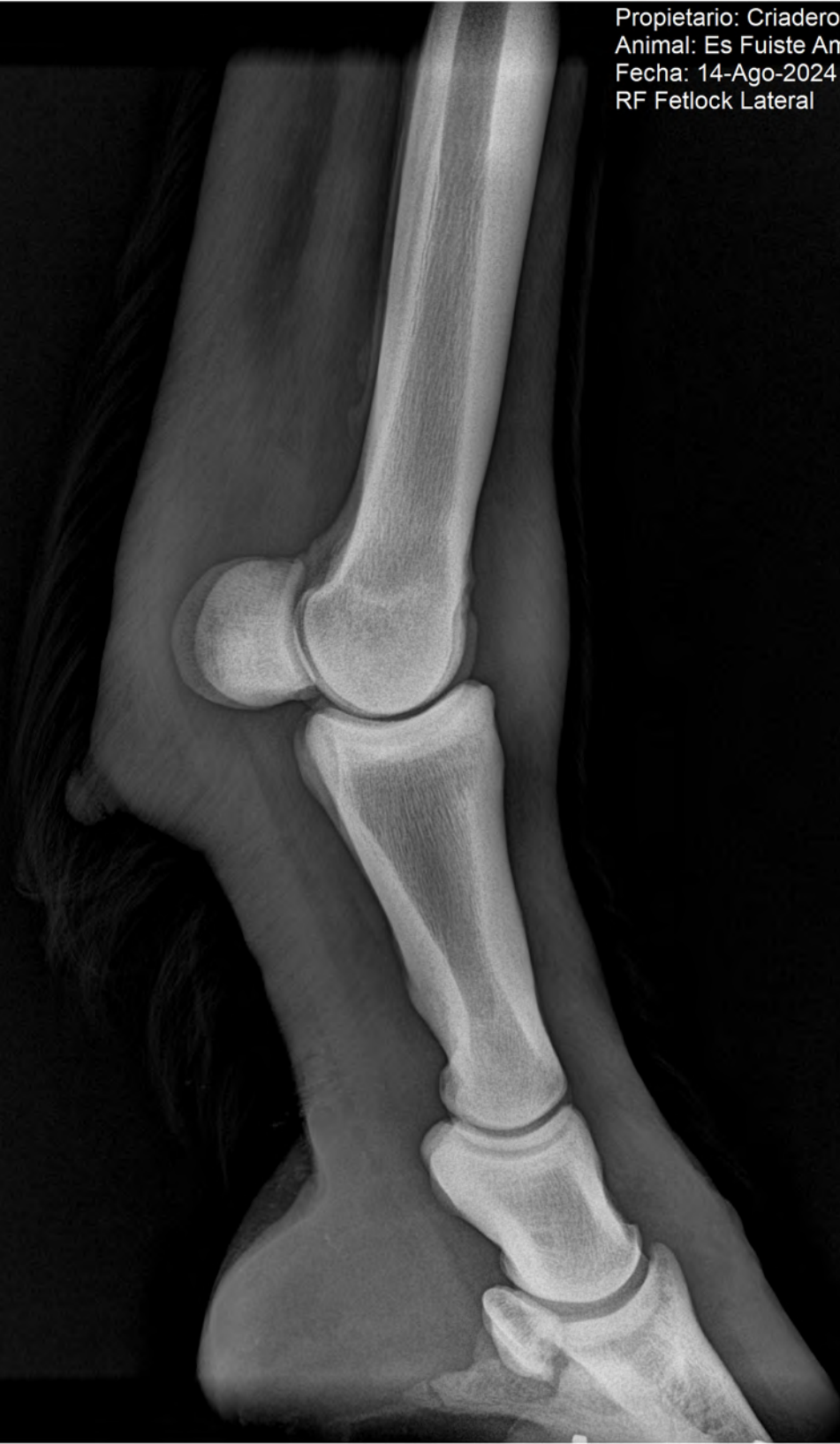

Propietario: Criadero El Espejo
Animal: Es Fuieste Amigo
Fecha: 14-Ago-2024 11:40:54
RF Foot 60 Deg DP Nav





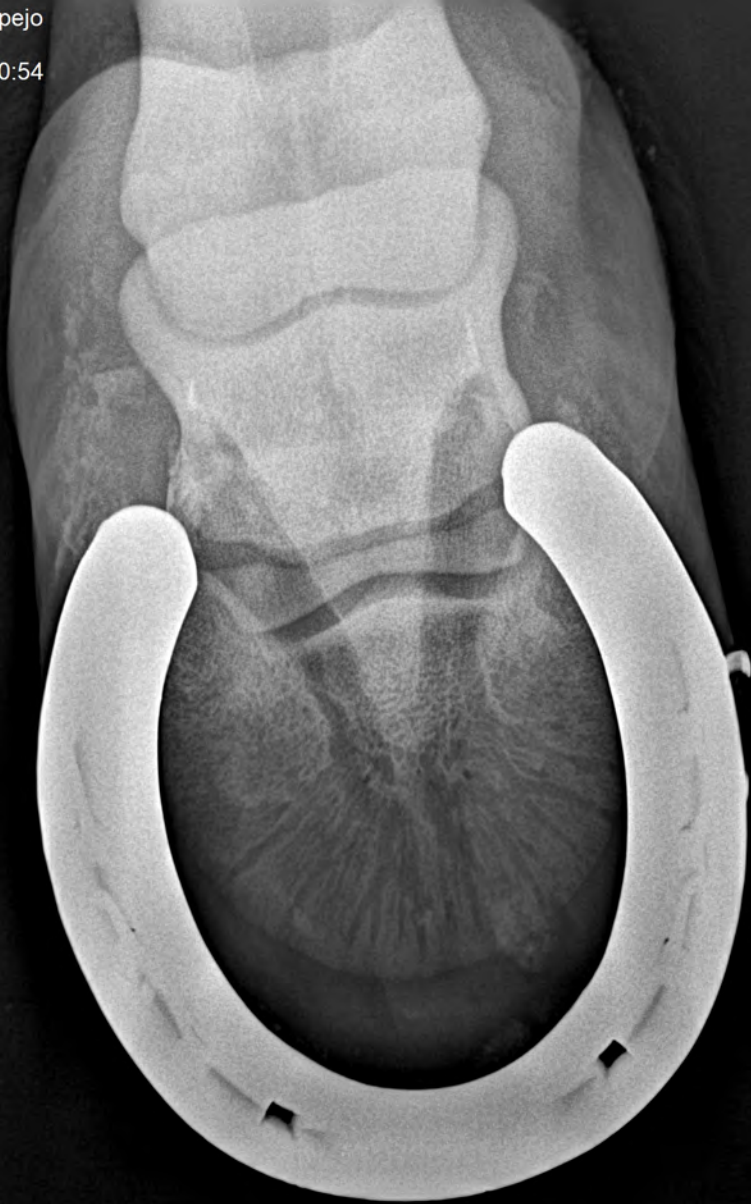

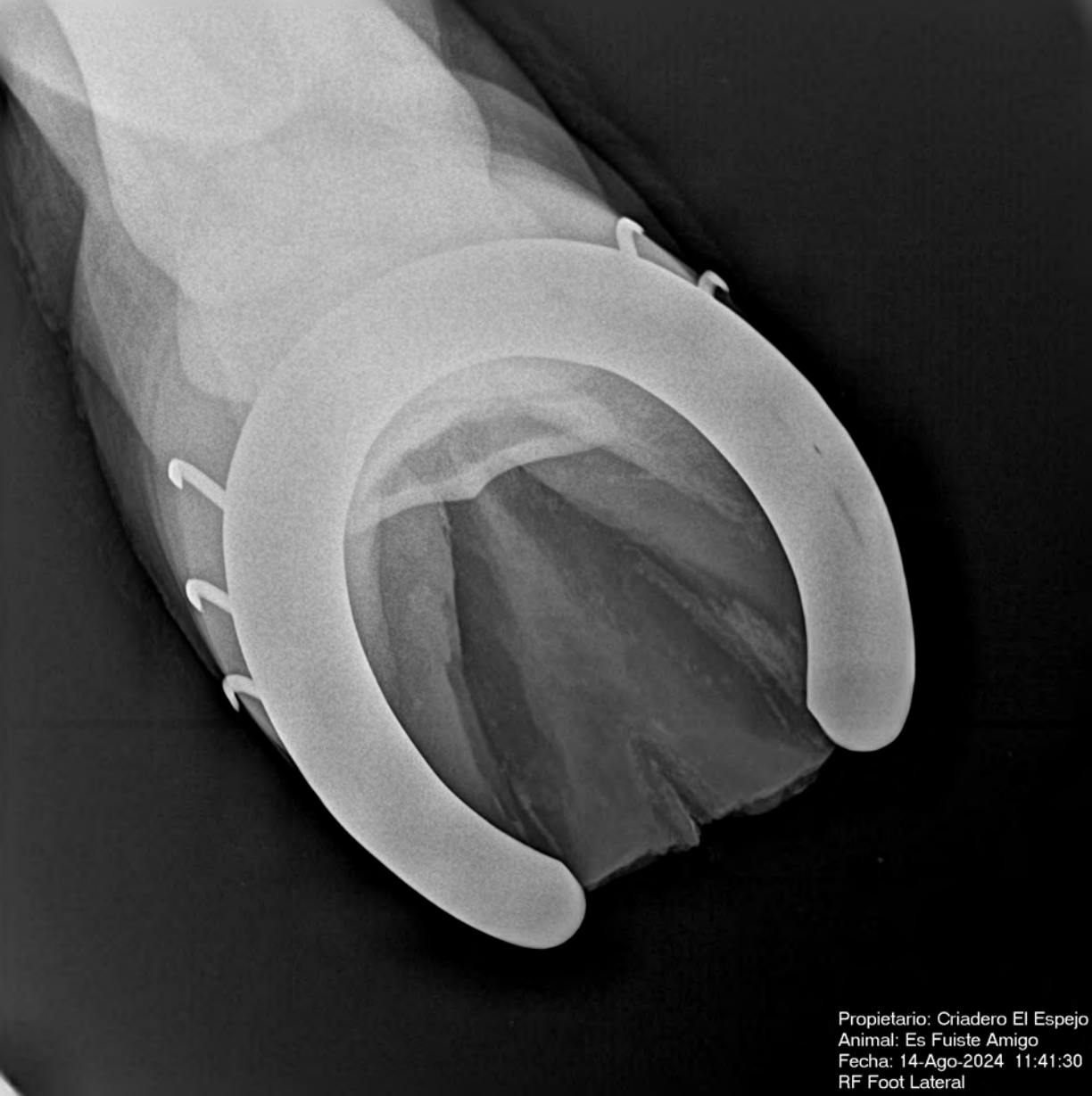

Propietario: Criadero El Espejo
Animal: Es Fuieste Amigo
Fecha: 14-Ago-2024 11:41:30
RF Foot Lateral



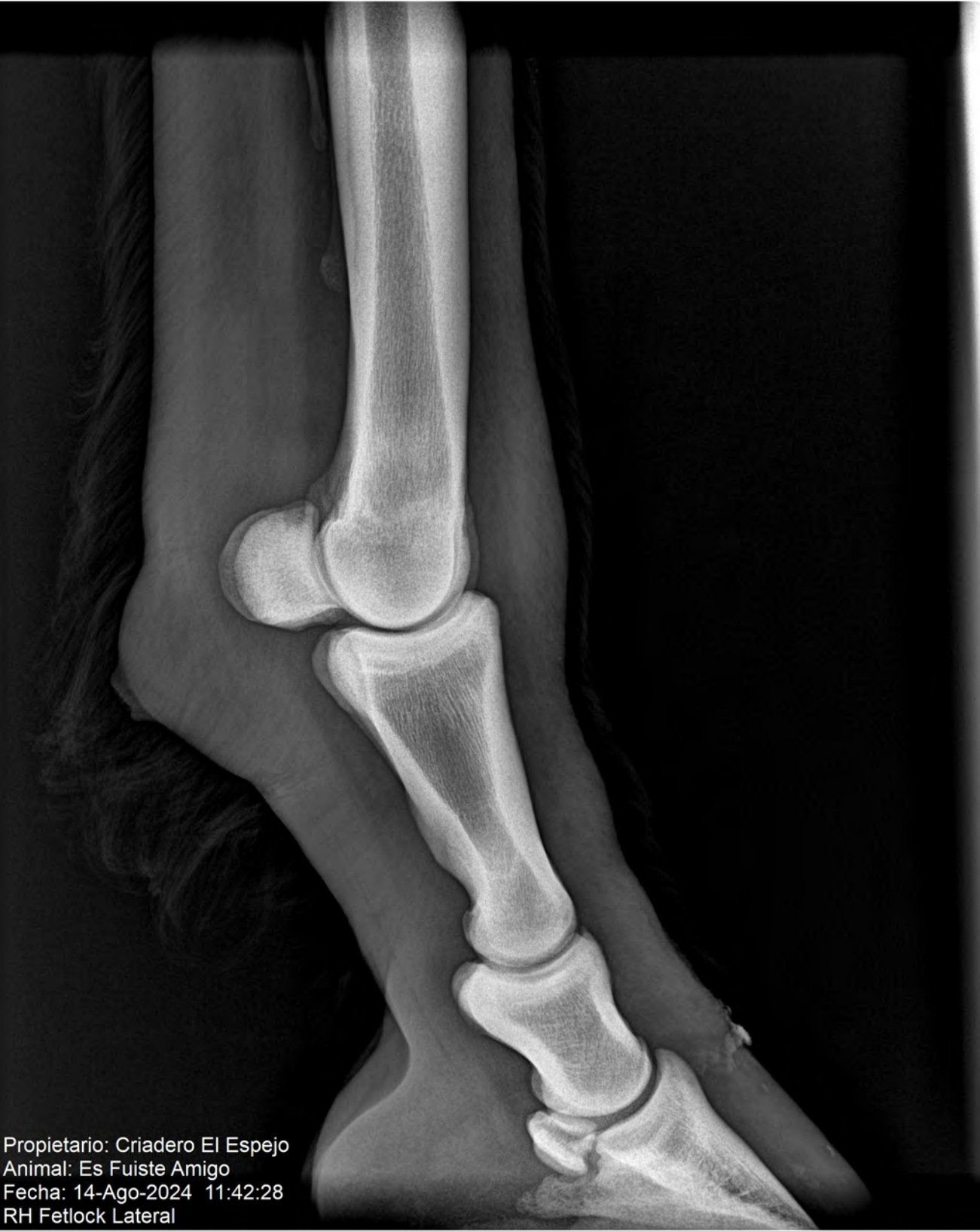

Propietario: Criadero El Espejo
Animal: Es Fuiste Amigo
Fecha: 14-Ago-2024 11:42:28
RH Fetlock Lateral



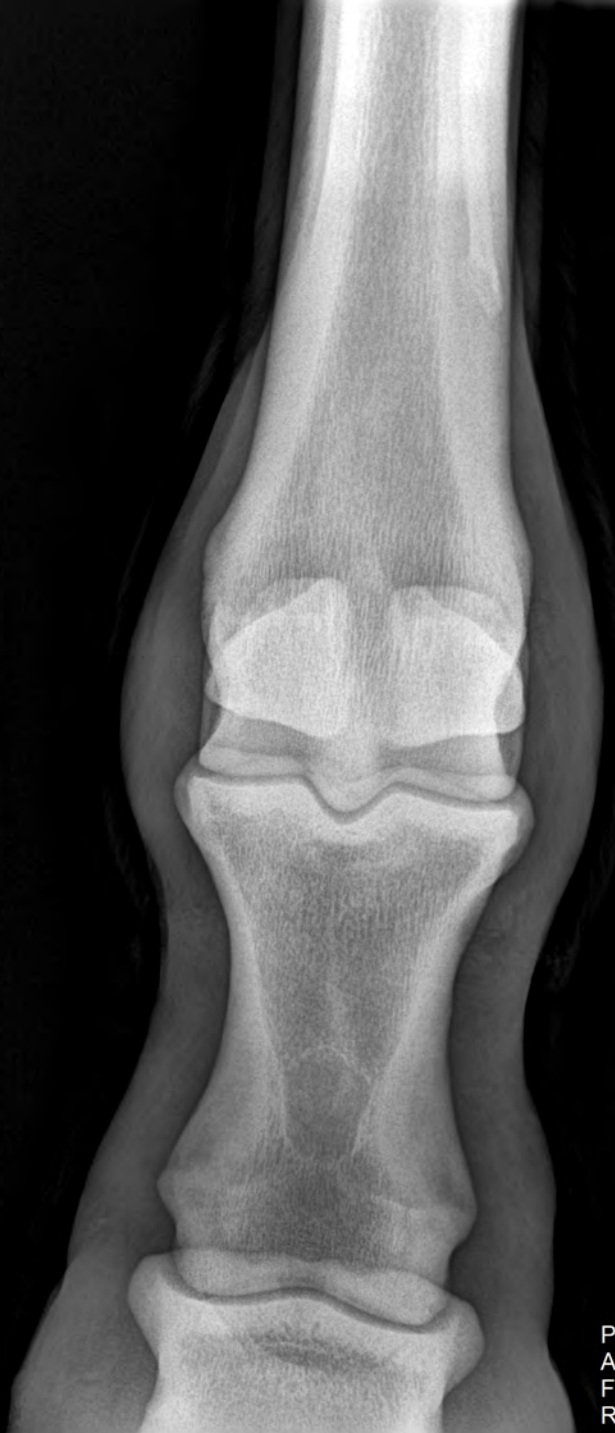

Propietario: Criadero El Espejo
Animal: Es Fuieste Amigo
Fecha: 14-Ago-2024 11:42:56
RH Fetlock DP



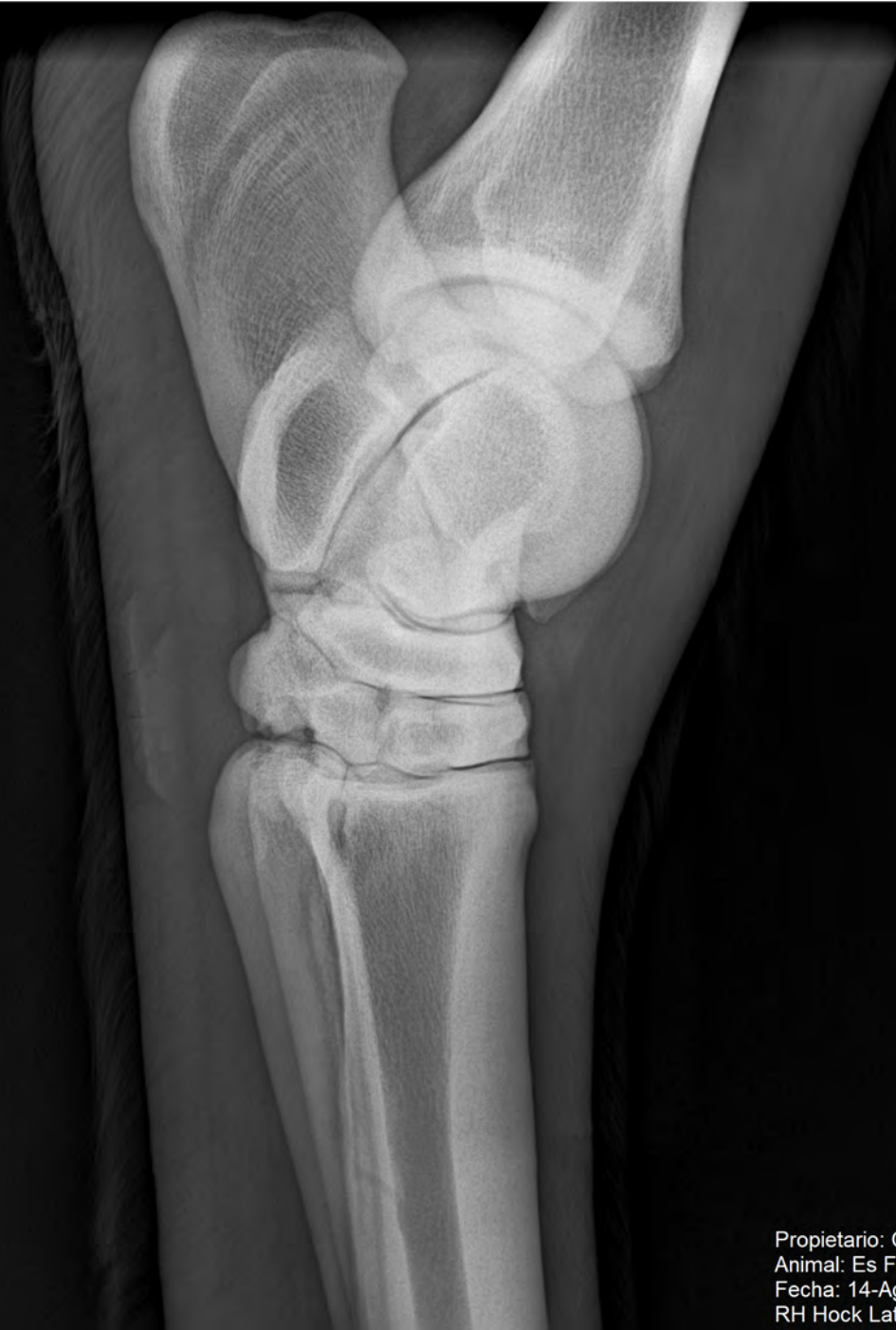

Propietario: Criadero El Espejo
Animal: Es Fuiste Amigo
Fecha: 14-Ago-2024 11:43:13
RH Hock Lateral



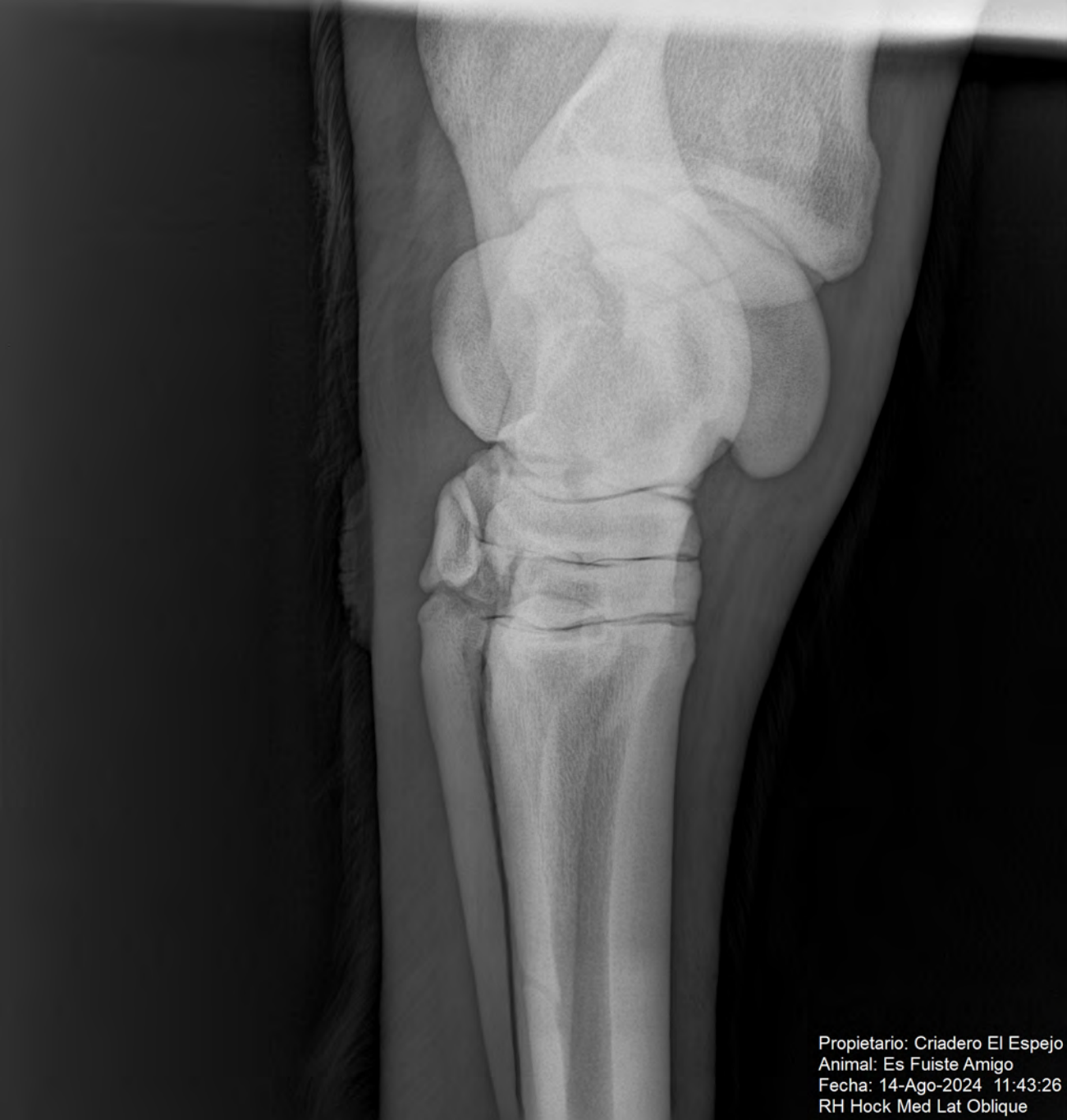

Propietario: Criadero El Espejo
Animal: Es Fuieste Amigo
Fecha: 14-Ago-2024 11:43:26
RH Hock Med Lat Oblique

Propietario: Criadero El Espejo
Animal: Es Fuiste Amigo
Fecha: 14-Ago-2024 11:43:48
RH Stifle Lateral

