

Propietario: OÑA LAURA
Animal: PASTILLITA
Fecha: 6-Jun-2024 12:32:24
LF Foot Lateral



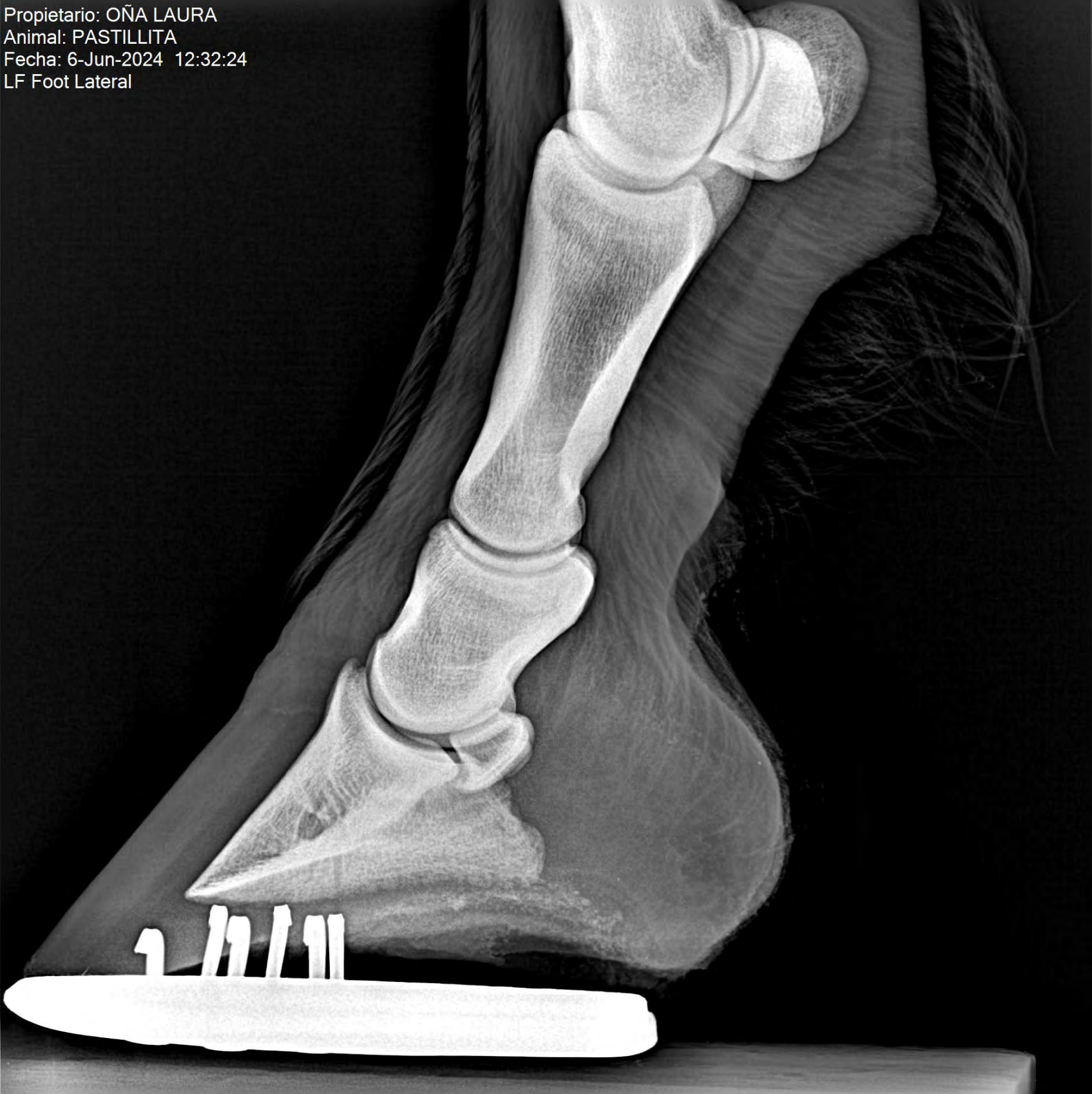

Propietario: OÑA LAURA
Animal: PASTILLITA
Fecha: 6-Jun-2024 12:33:19
LF Foot Navicular skyline



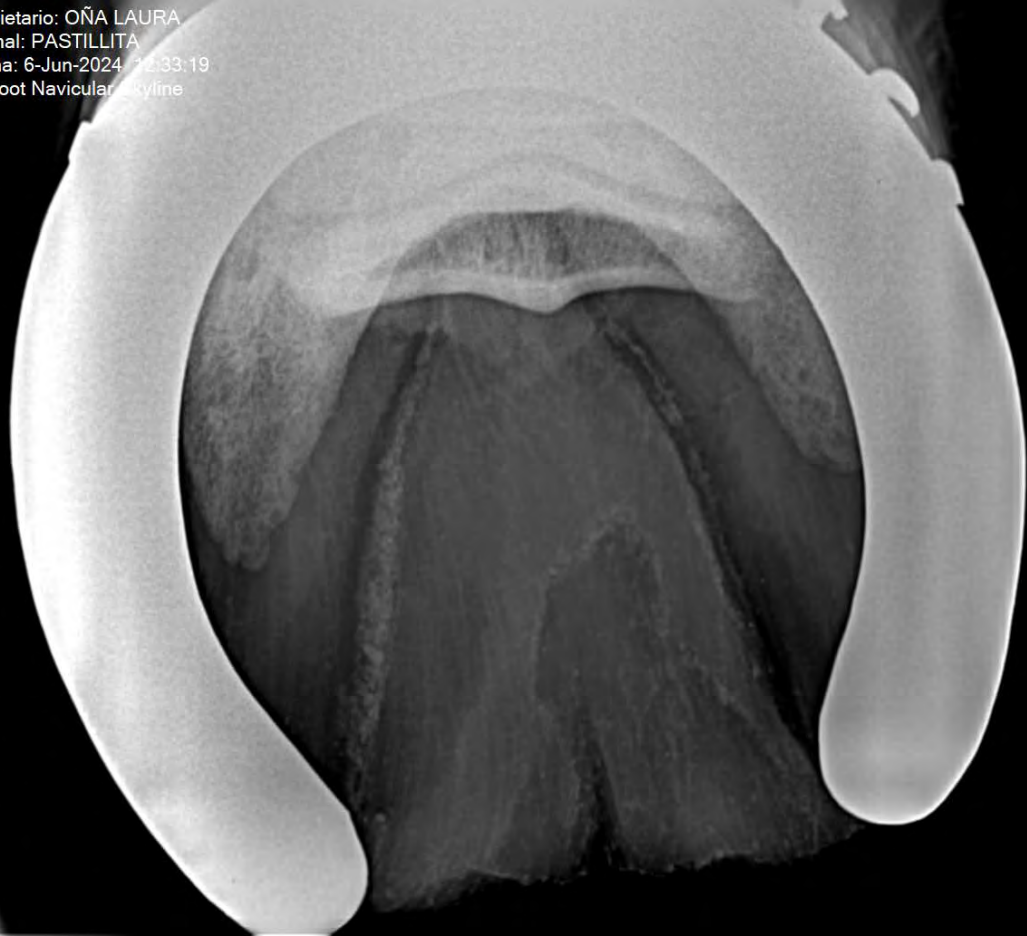

Propietario: OÑA LAURA
Animal: PASTILLITA
Fecha: 6-Jun-2024 12:37:03
LF Fetlock Lateral





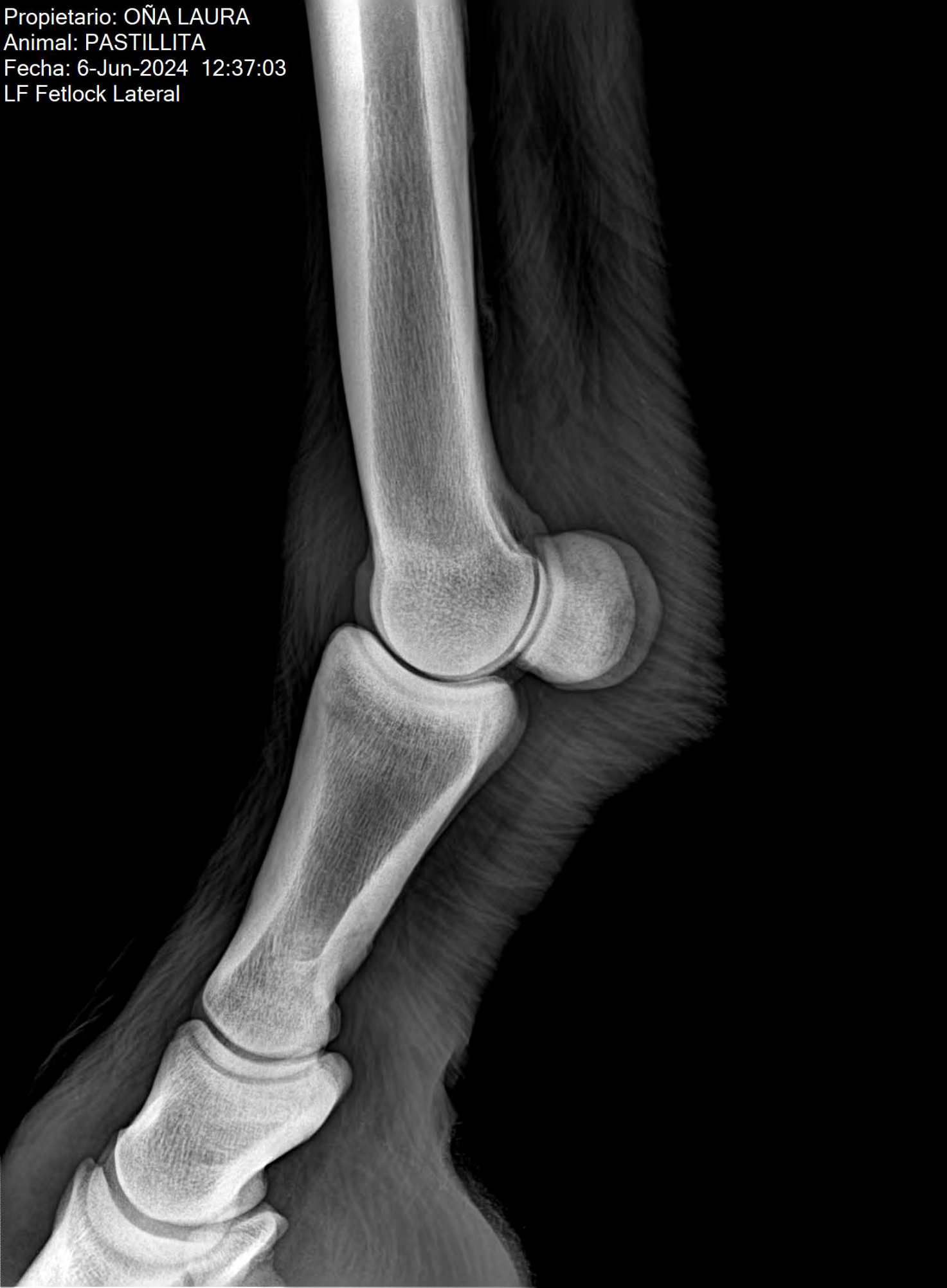

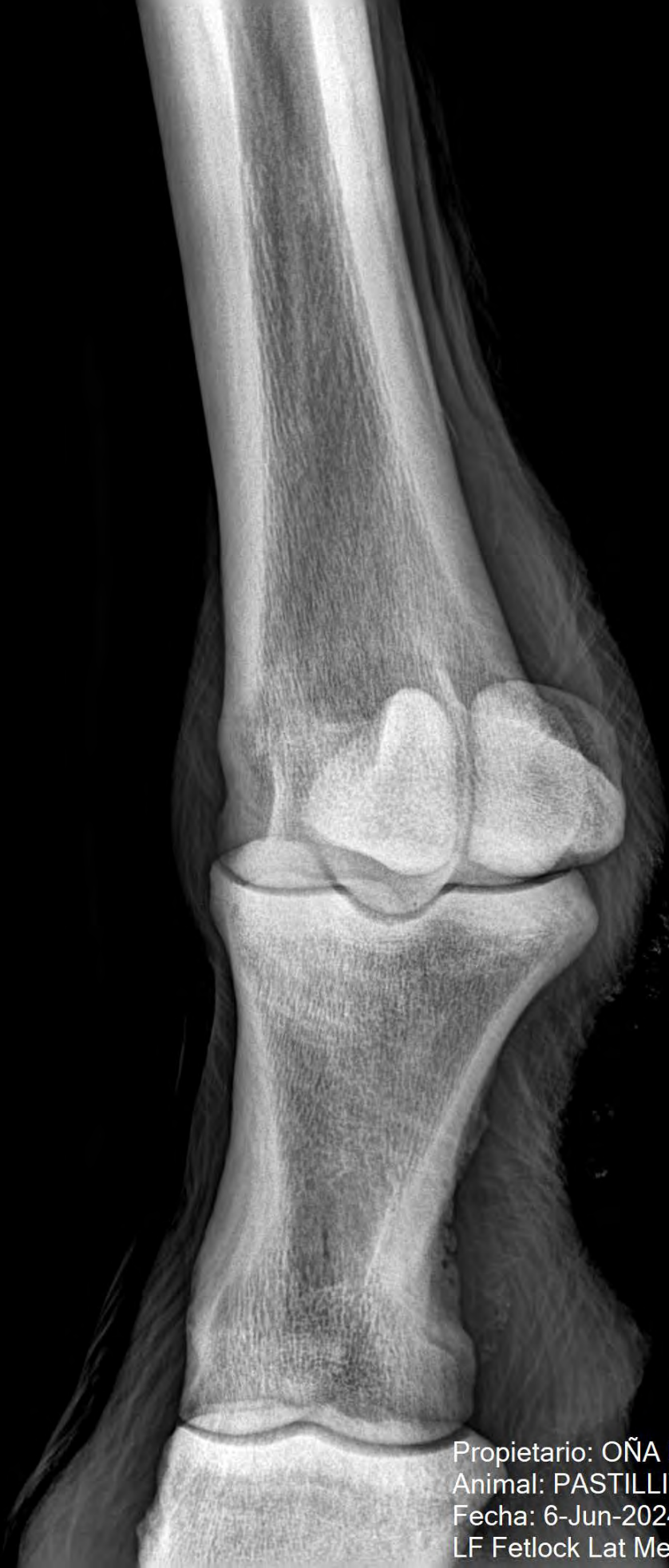

Propietario: OÑA LAURA
Animal: PASTILLITA
Fecha: 6-Jun-2024 12:37:35
LF Fetlock Lat Med Oblique



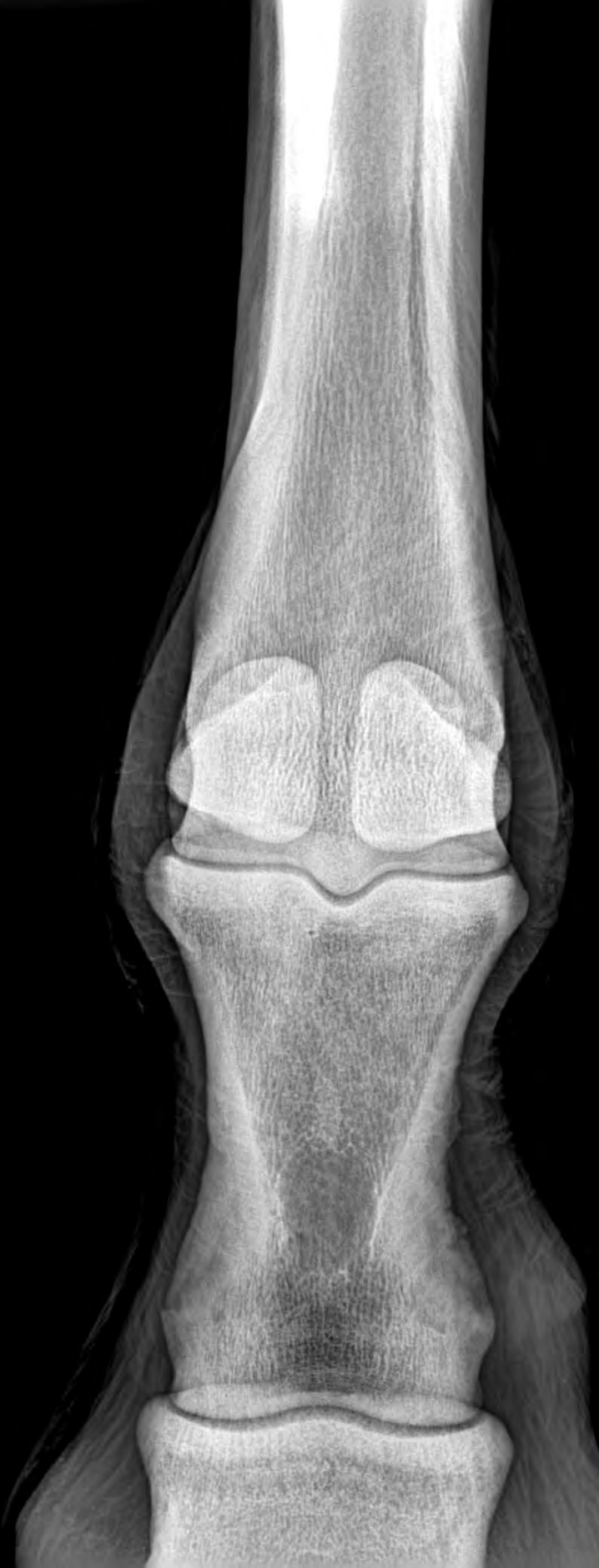

Propietario: OÑA LAURA
Animal: PASTILLITA
Fecha: 6-Jun-2024 12:38:08
LF Fetlock DP

Propietario: OÑA LAURA
Animal: PASTILLITA
Fecha: 6-Jun-2024 12:38:24
LF Fetlock Med Lat Oblique



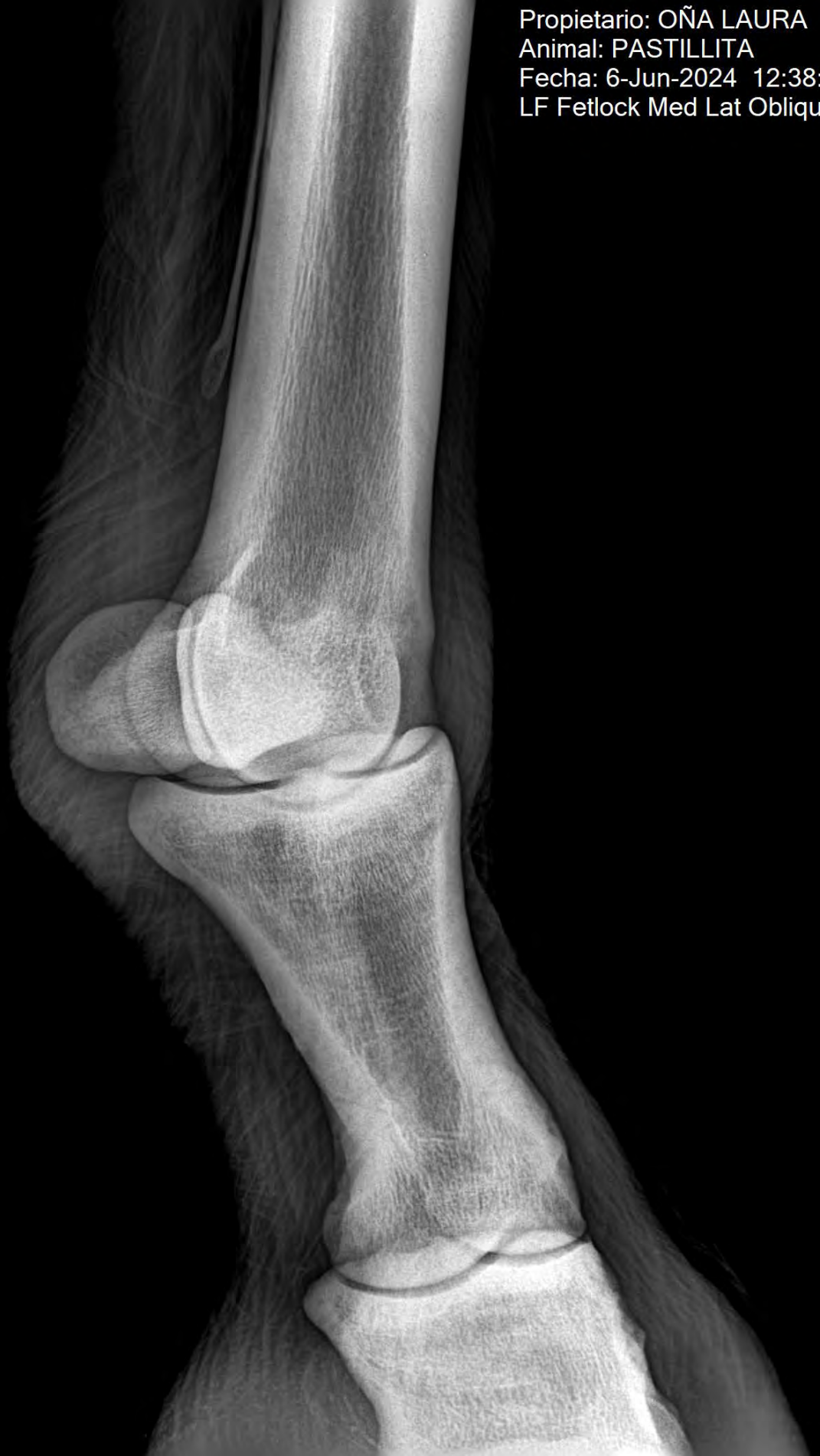

Propietario: OÑA LAURA
Animal: PASTILLITA
Fecha: 6-Jun-2024 12:39:50
LH Hock Lateral



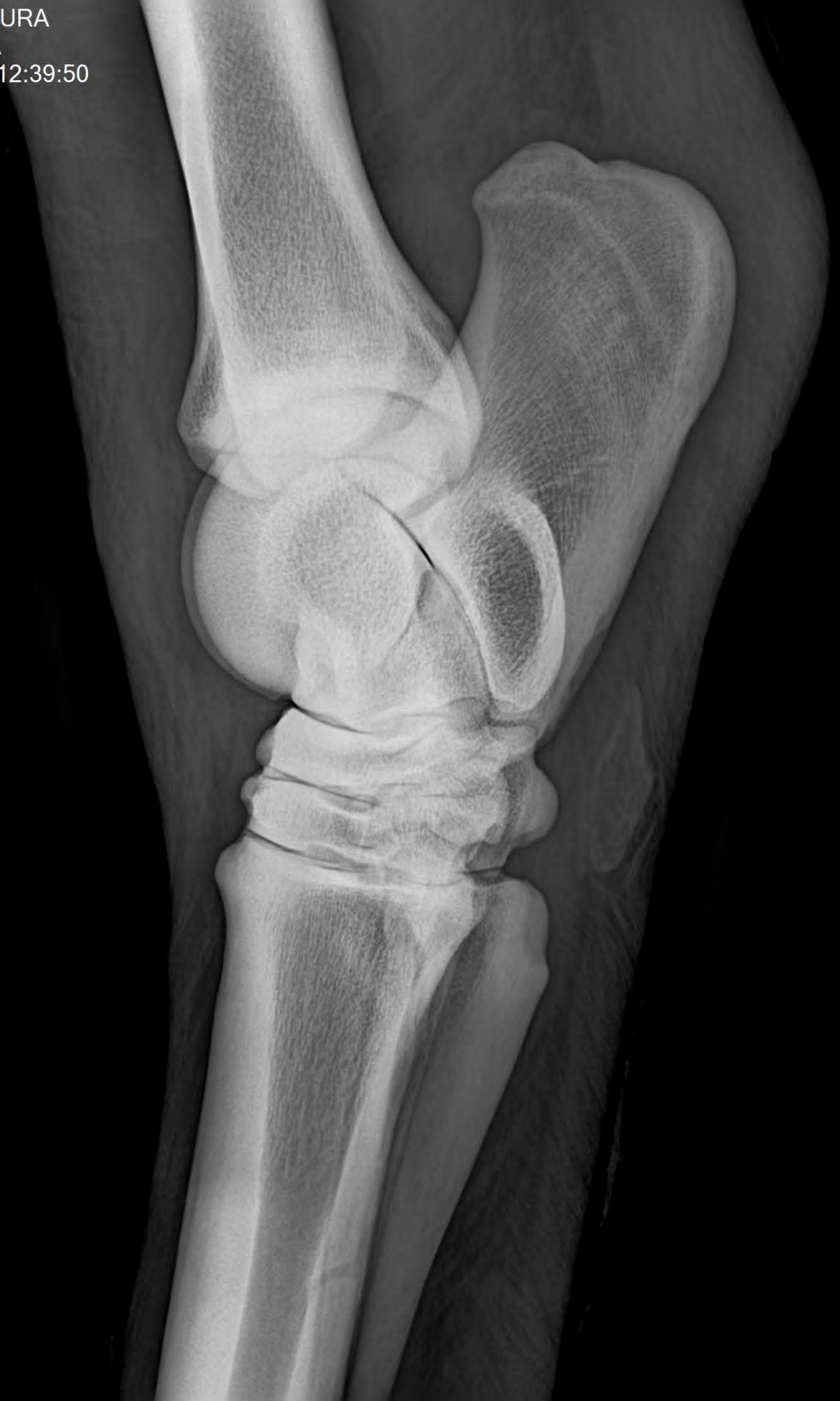

Propietario: OÑA LAURA
Animal: PASTILLITA
Fecha: 6-Jun-2024 12:40:14
LH Hock DP





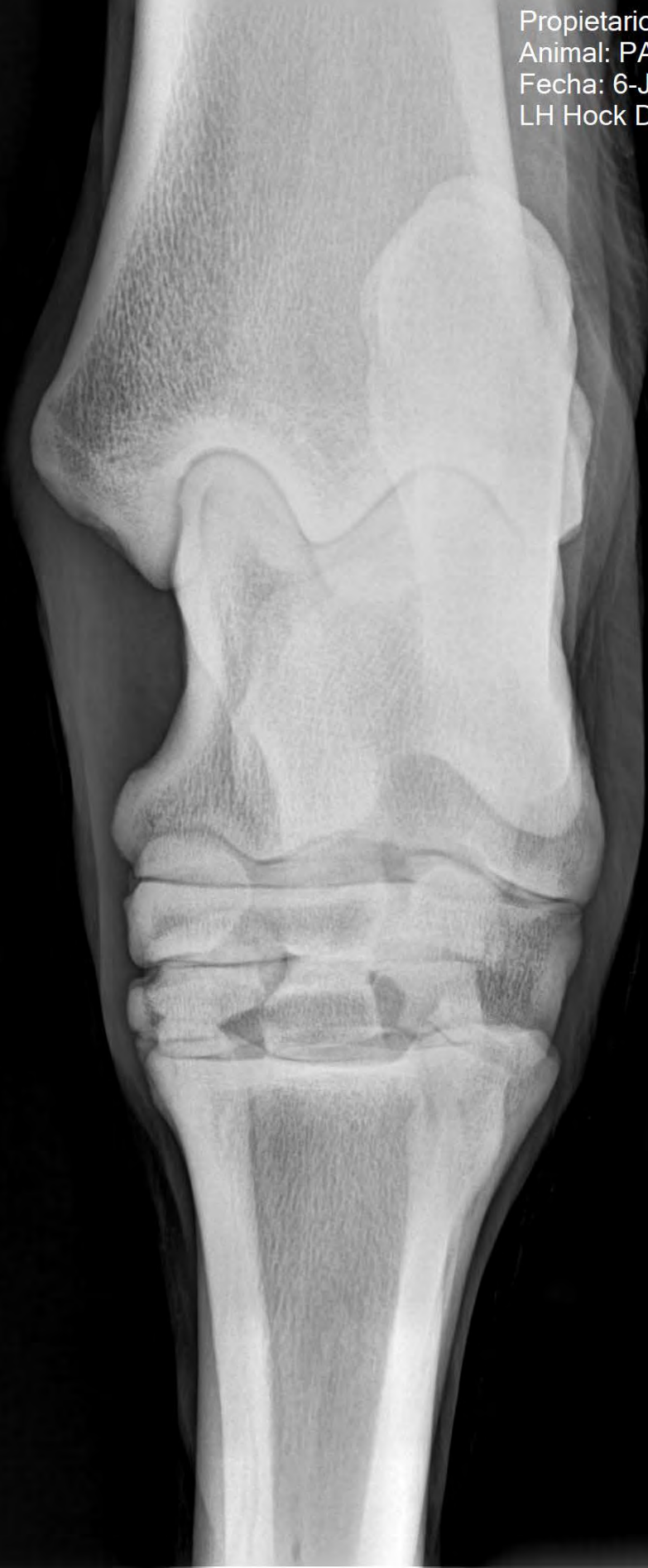

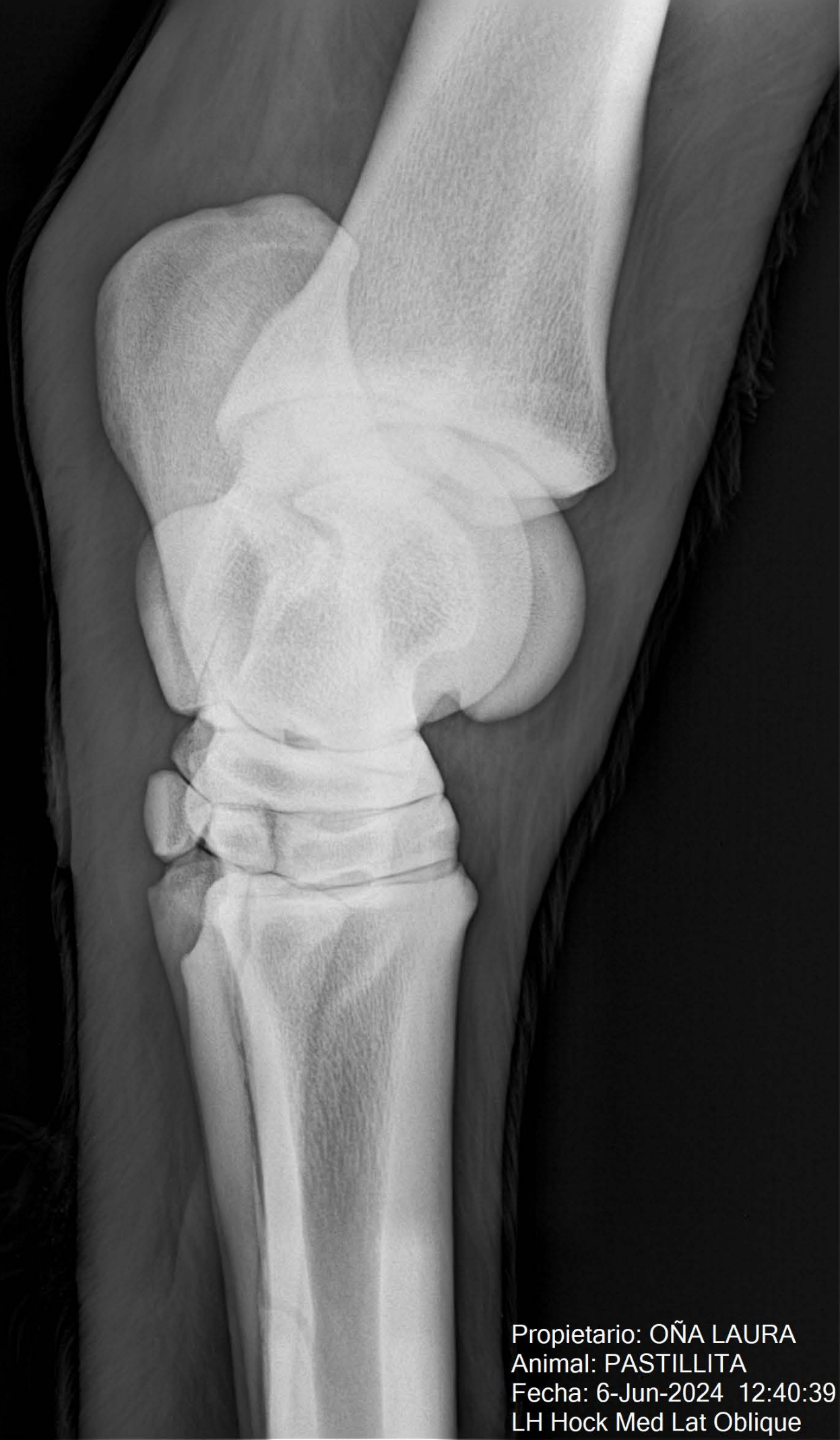

Propietario: OÑA LAURA
Animal: PASTILLITA
Fecha: 6-Jun-2024 12:40:39
LH Hock Med Lat Oblique

Propietario: OÑA LAURA
Animal: PASTILLITA
Fecha: 6-Jun-2024 12:43:32
LH Fetlock Lateral





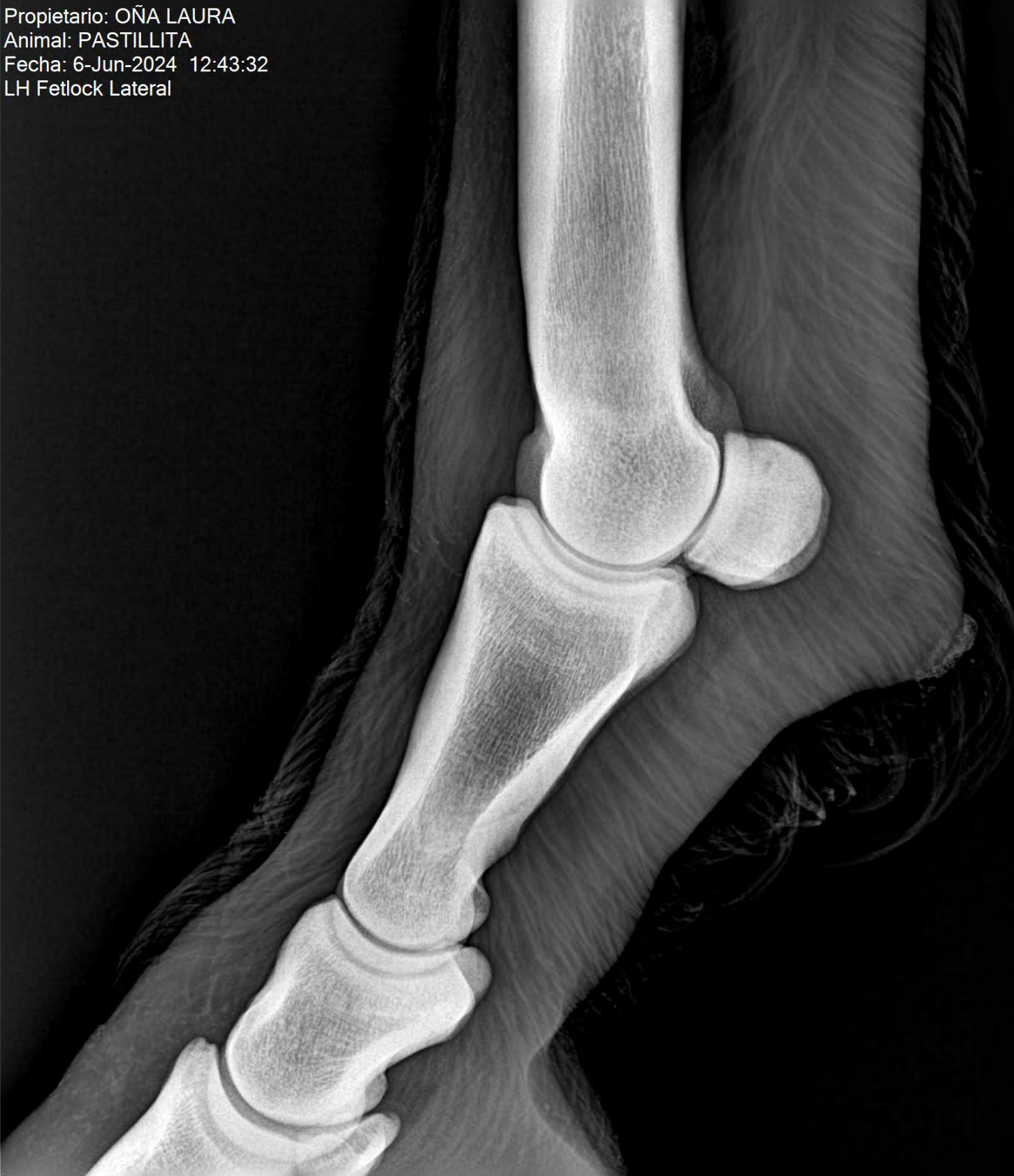

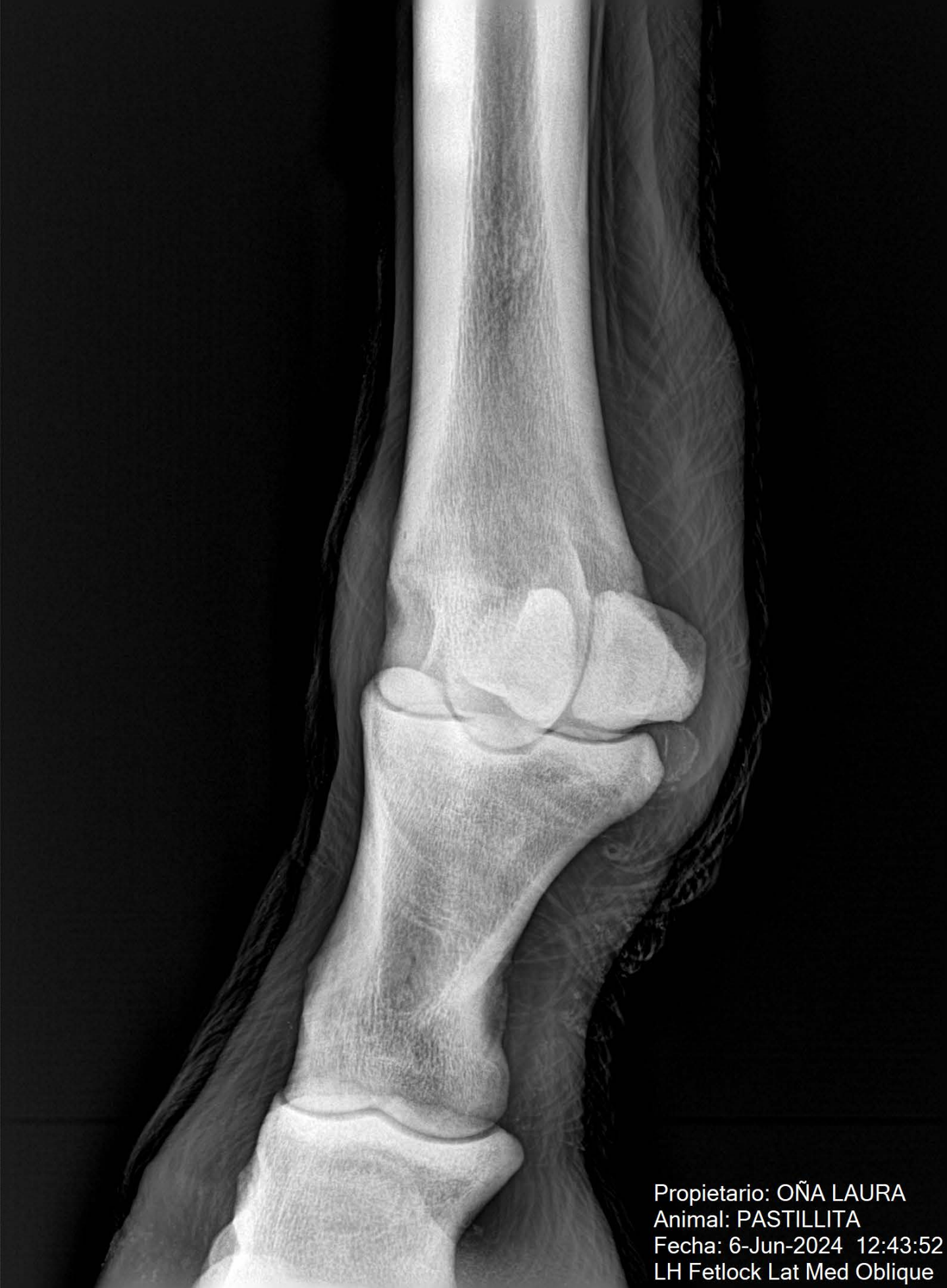

Propietario: OÑA LAURA
Animal: PASTILLITA
Fecha: 6-Jun-2024 12:43:52
LH Fetlock Lat Med Oblique



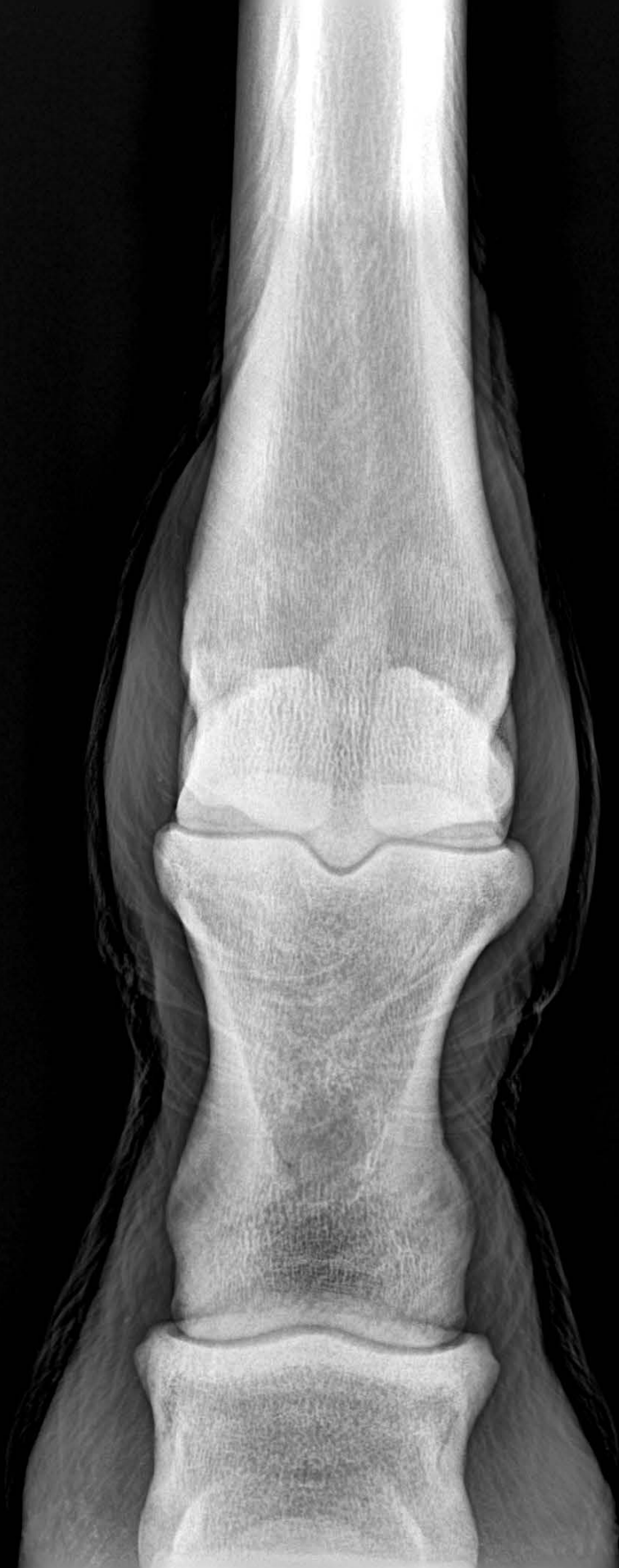

Propietario: OÑA LAURA
Animal: PASTILLITA
Fecha: 6-Jun-2024 12:44:09
LH Fetlock DP

Propietario: OÑA LAURA
Animal: PASTILLITA
Fecha: 6-Jun-2024 12:41:42
LH Fetlock Med Lat Oblique





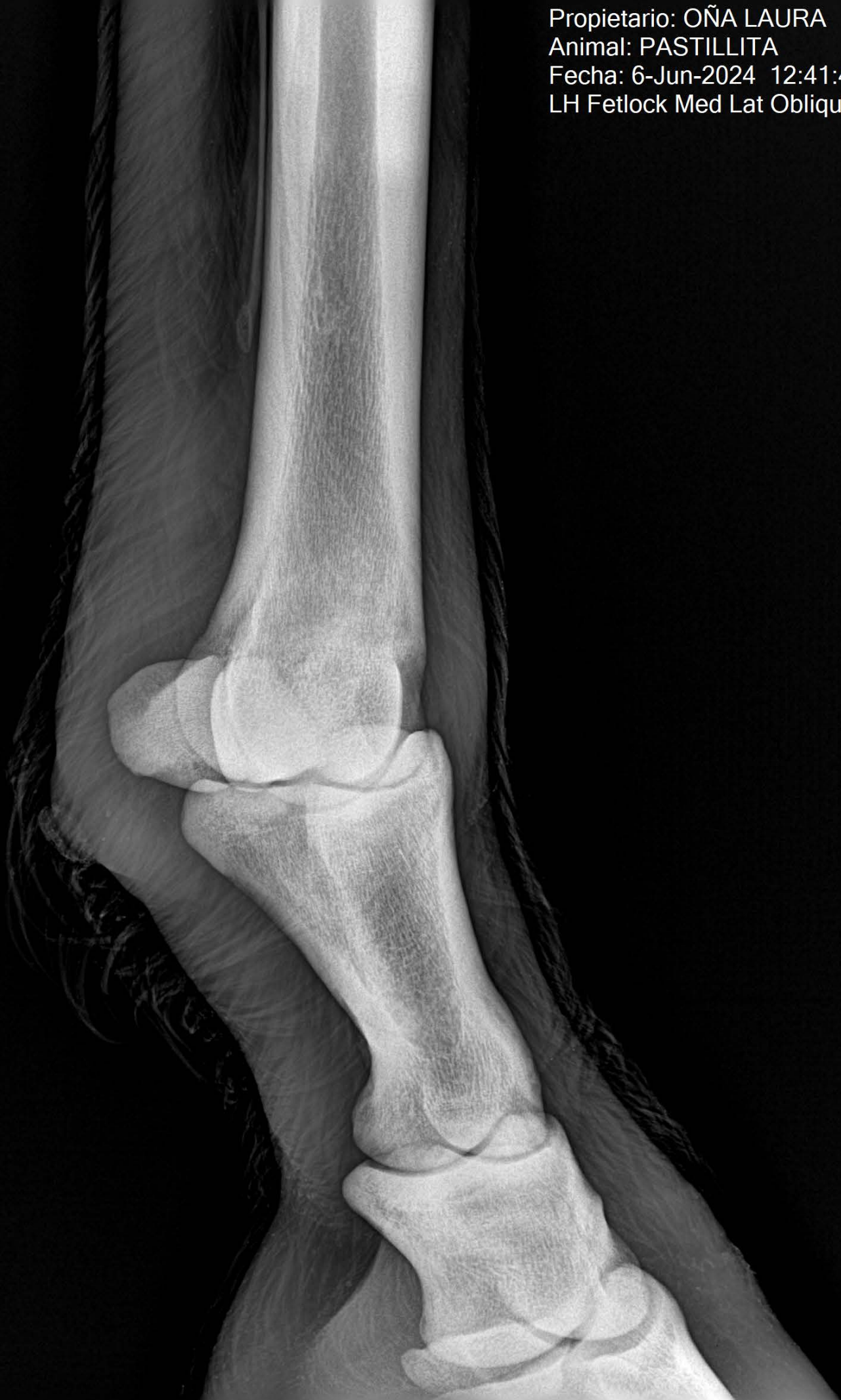

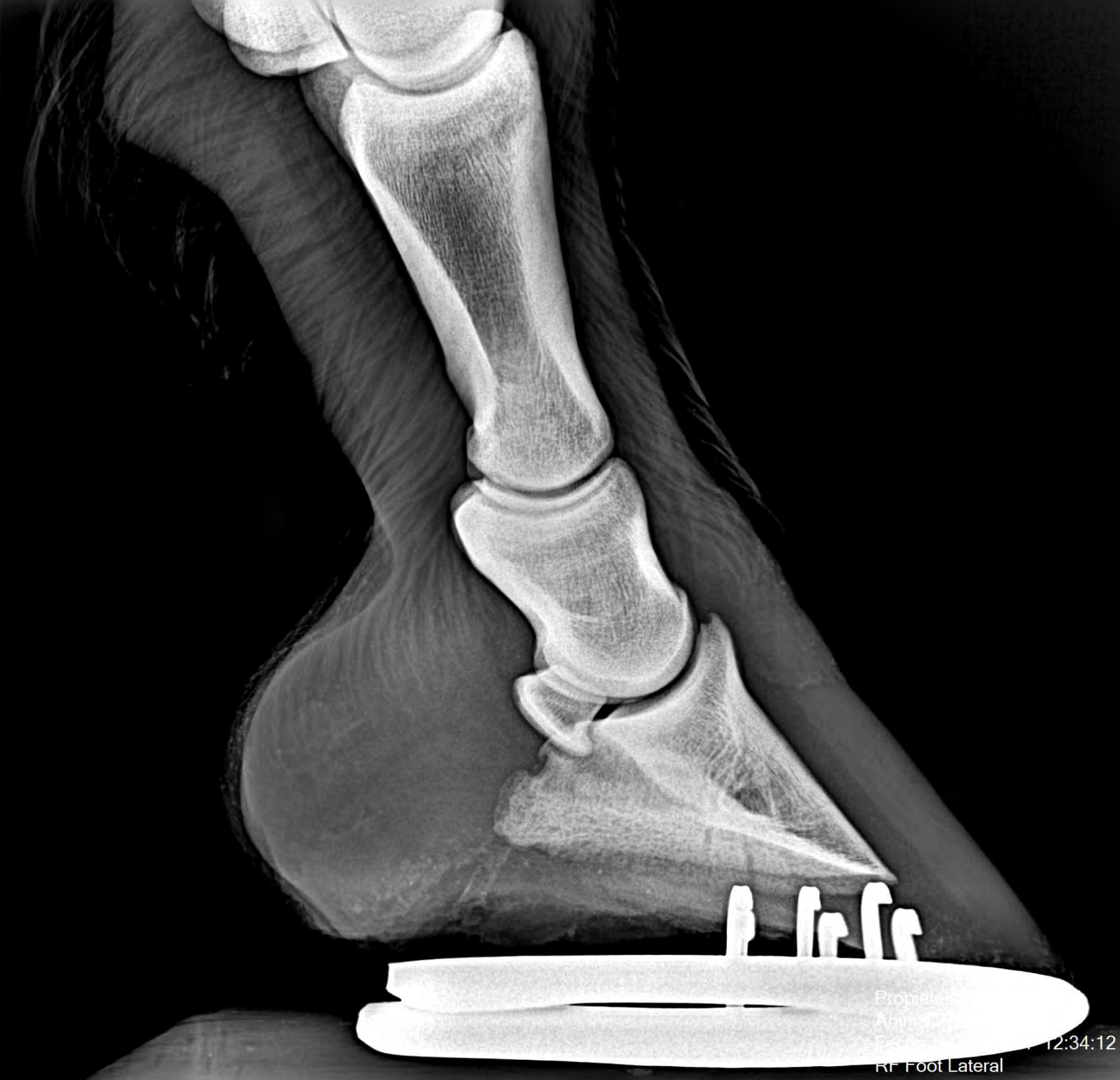

Proprietor
Animal
Foot
12:34:12
RF Foot Lateral



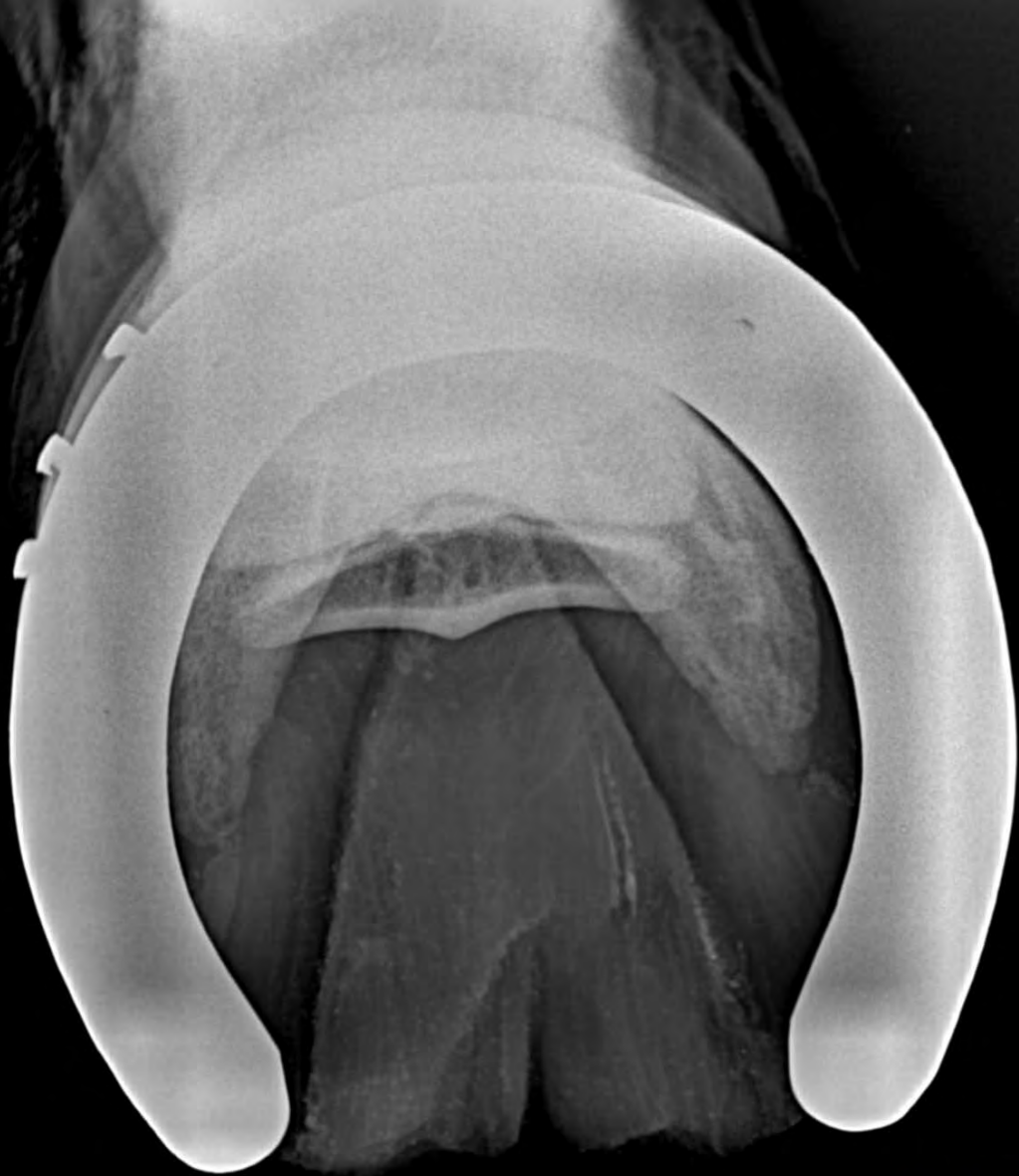

Propietario: OÑA LAURA
Animal: PASTILLITA
Fecha: 6-Jun-2024 12:35:28
RF Foot Navicular Skyline

Propietario: OÑA LAURA
Animal: PASTILLITA
Fecha: 6-Jun-2024 12:46:37
RF Fetlock Lateral





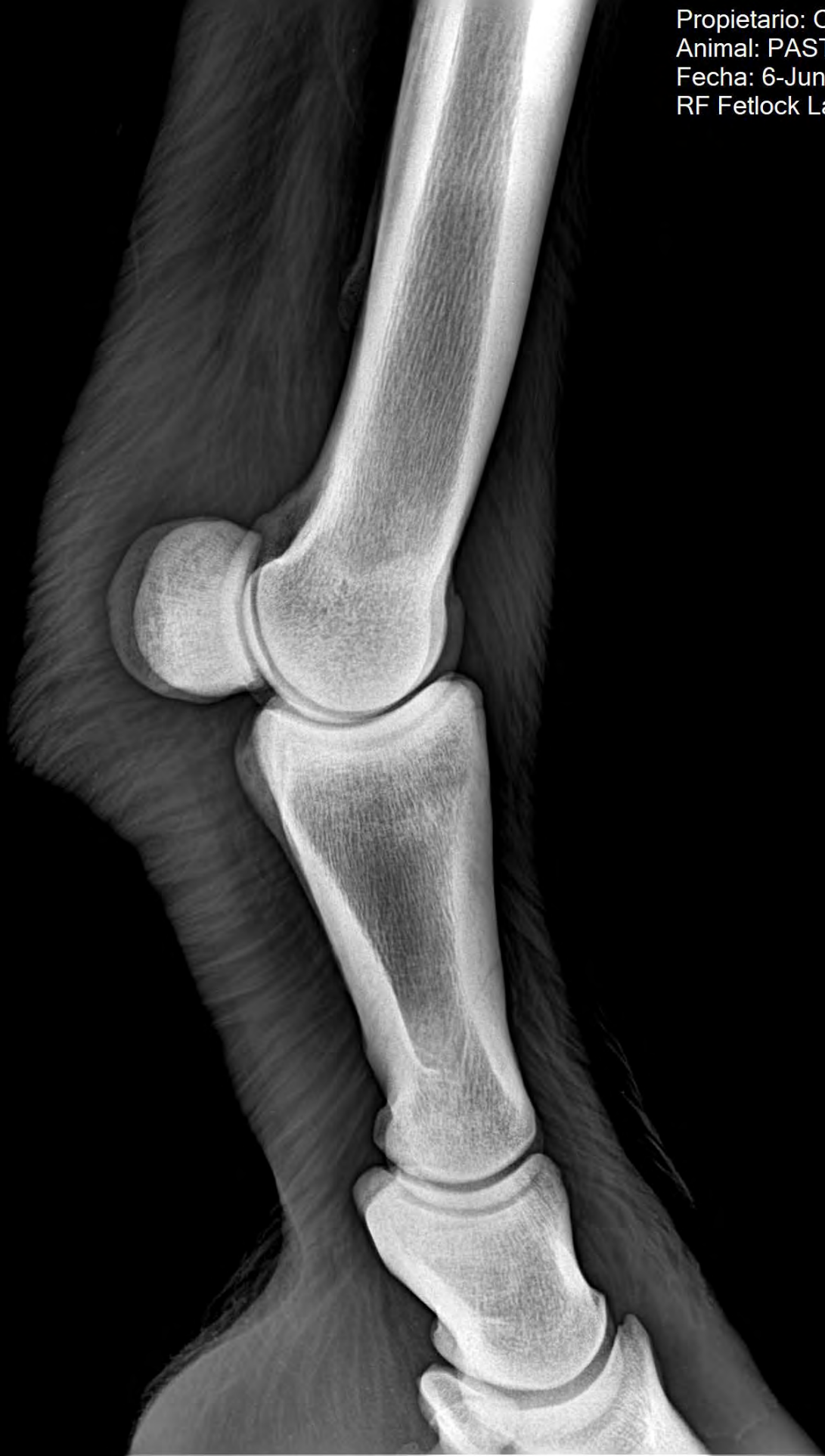

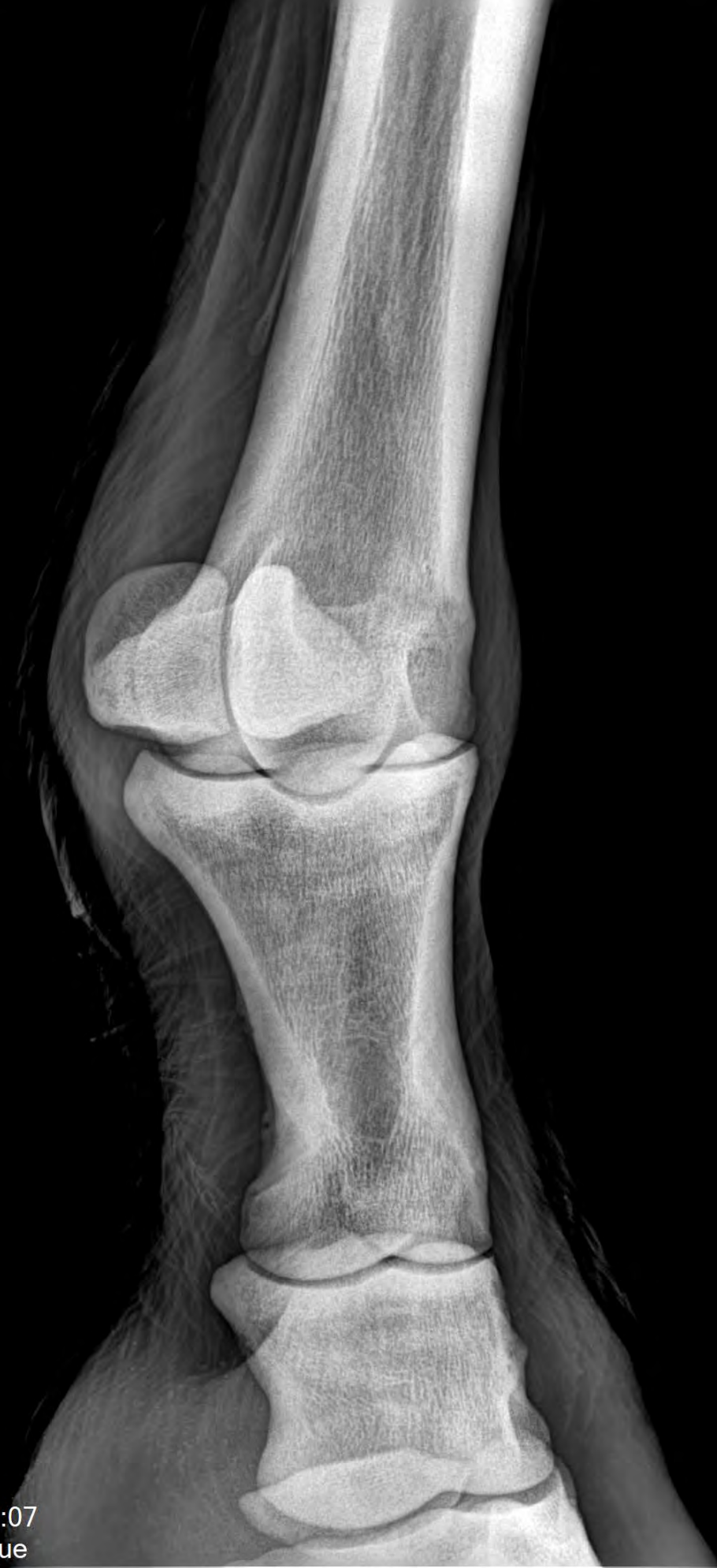

Propietario: OÑA LAURA
Animal: PASTILLITA
Fecha: 6-Jun-2024 12:47:07
RF Fetlock Lat Med Oblique

Propietario: OÑA LAURA
Animal: PASTILLITA
Fecha: 6-Jun-2024 12:47:21
RF Fetlock DP



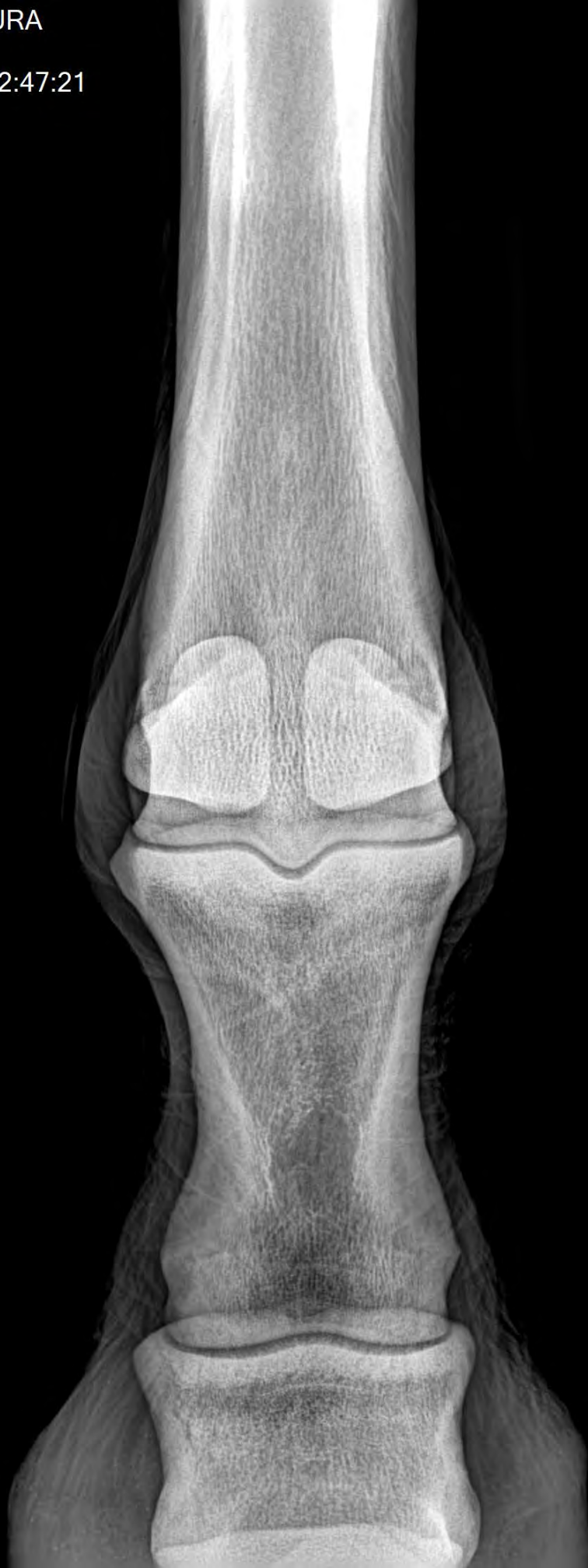

Propietario: OÑA LAURA
Animal: PASTILLITA
Fecha: 6-Jun-2024 12:47:38
RF Fetlock Med Lat Oblique





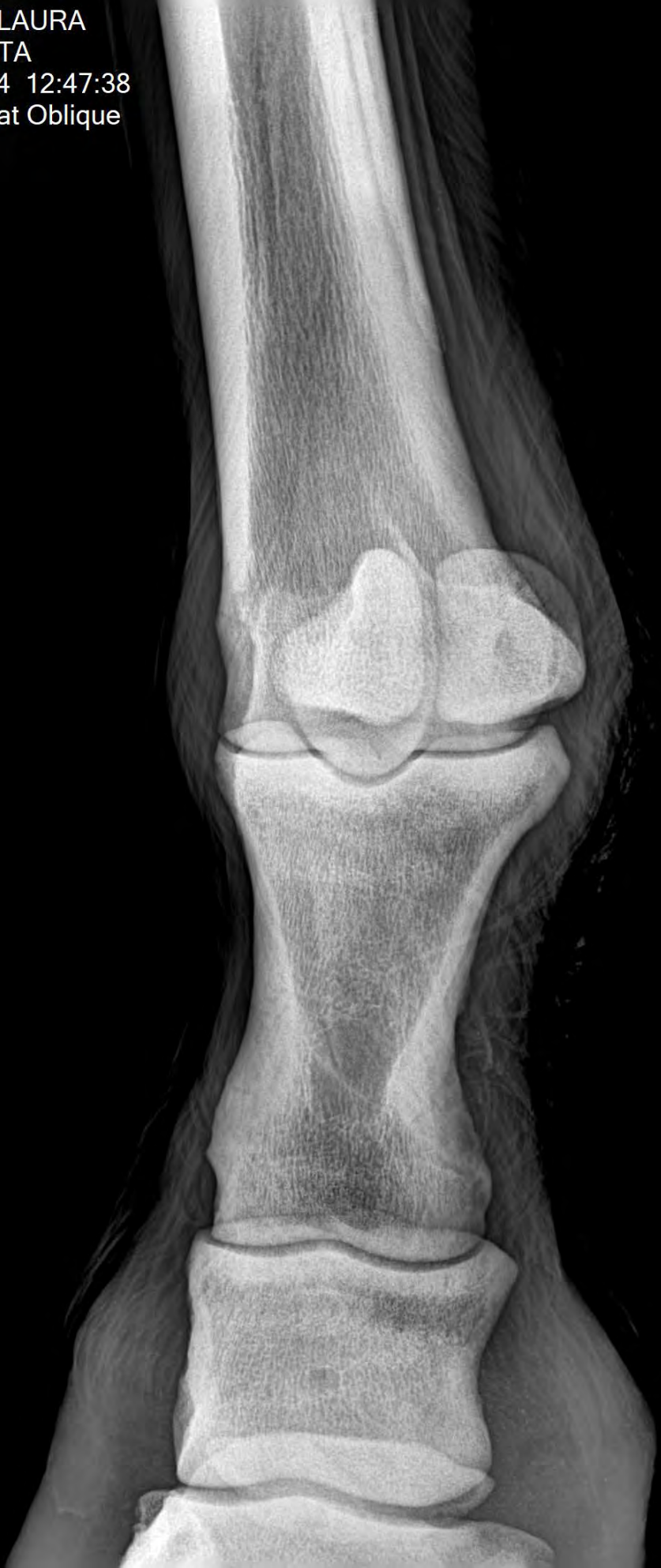

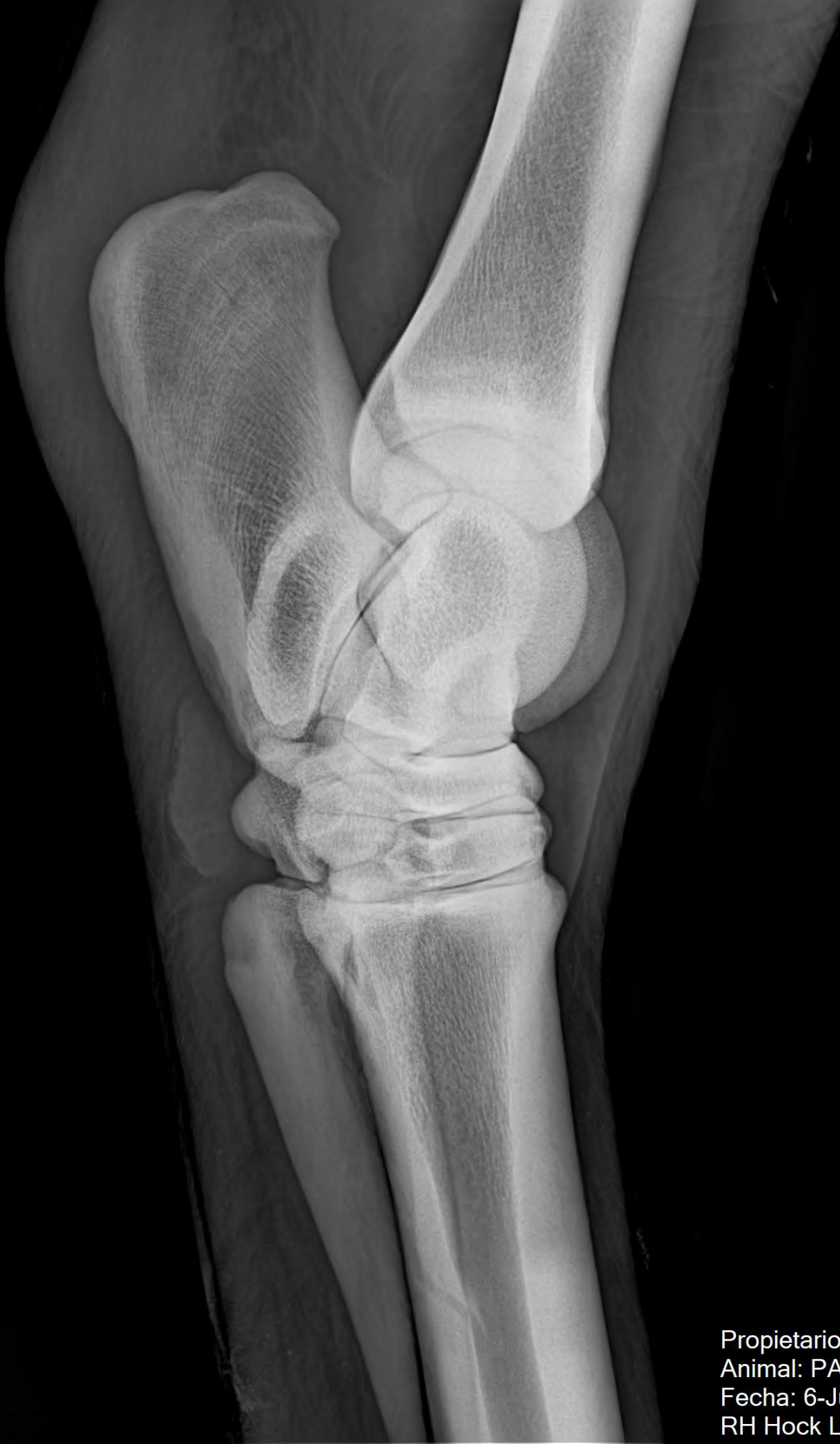

Propietario: OÑA LAURA
Animal: PASTILLITA
Fecha: 6-Jun-2024 12:48:12
RH Hock Lateral




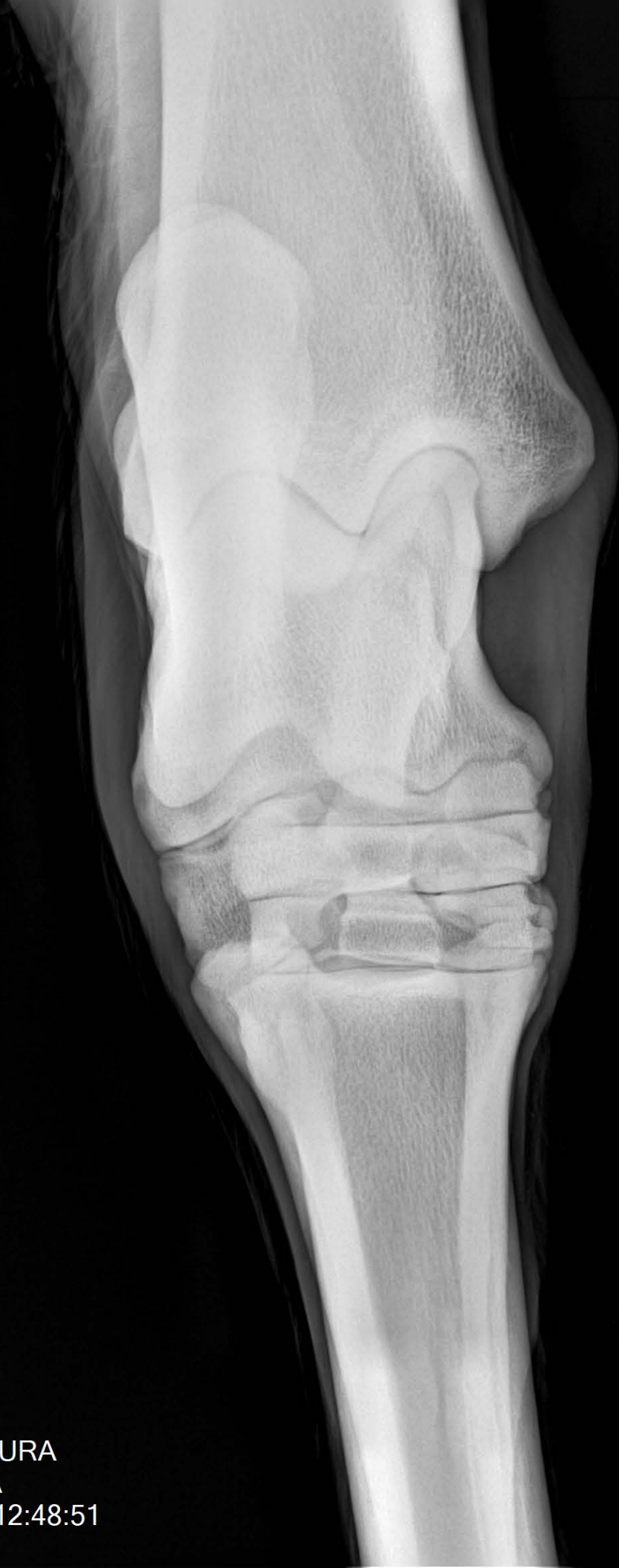

Propietario: OÑA LAURA
Animal: PASTILLITA
Fecha: 6-Jun-2024 12:48:51
RH Hock DP

Propietario: OÑA LAURA
Animal: PASTILLITA
Fecha: 6-Jun-2024 12:52:42
RH Hock Med Lat Oblique



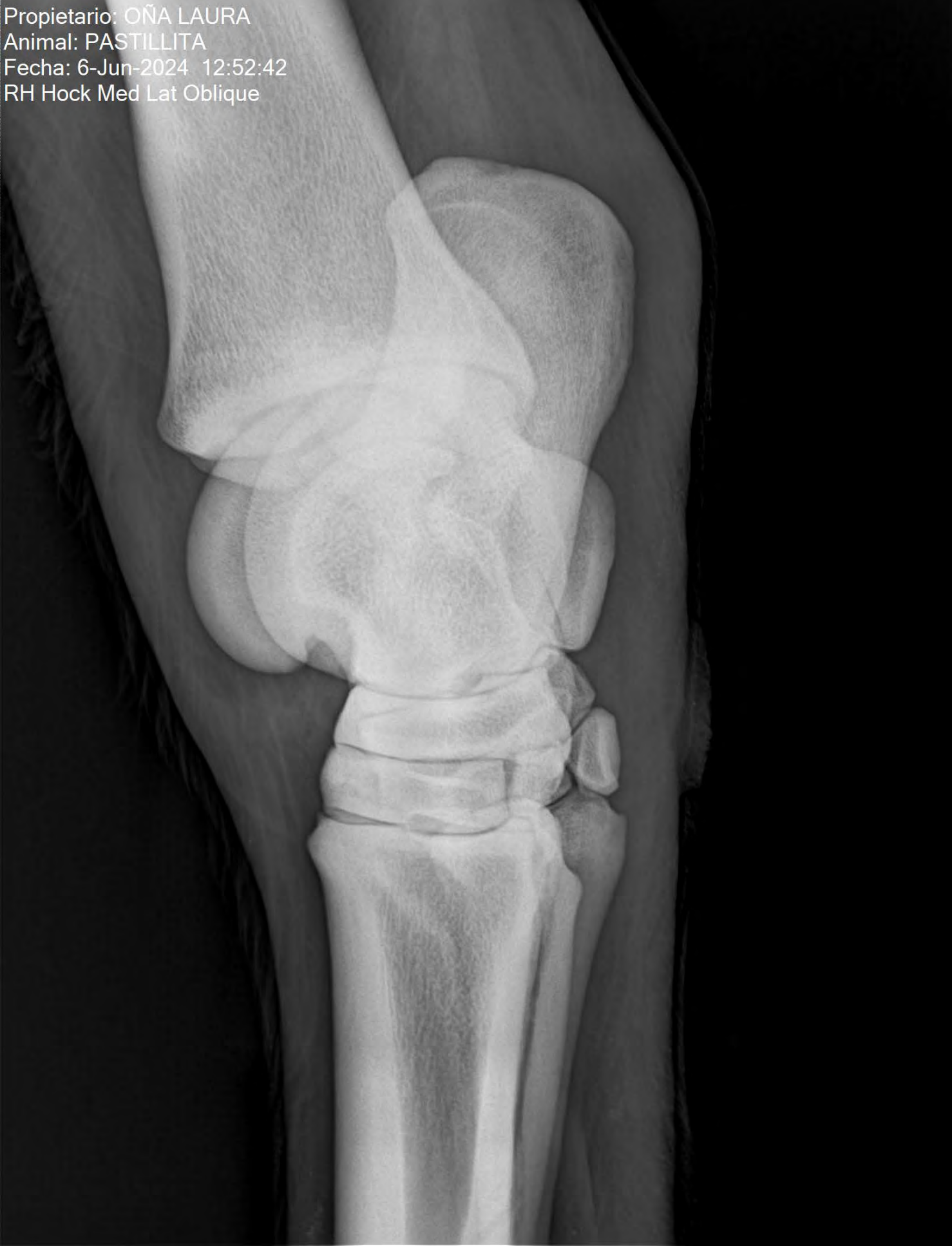

Propietario: OÑA LAURA
Animal: PASTILLITA
Fecha: 6-Jun-2024 12:50:32
RH Fetlock Lateral





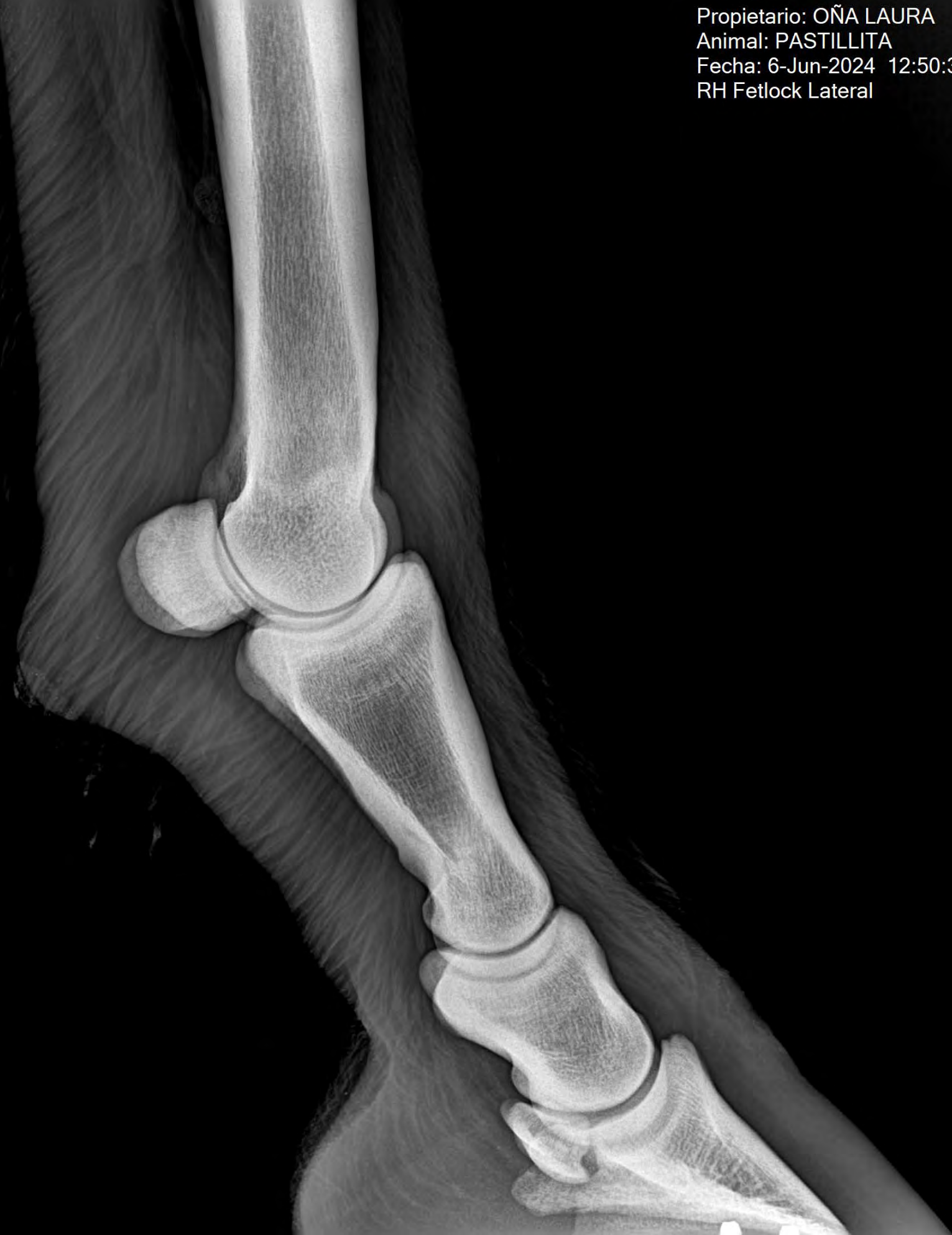

This is a lateral radiograph of a horse's fetlock joint. The image shows the distal radius and ulna at the top, the third metacarpal (MC3) in the middle, and the proximal phalanx (P1) at the bottom. The joint space between the MC3 and P1 is clearly visible. The surrounding soft tissue and bone structure are well-defined against a dark background.

Propietario: OÑA LAURA
Animal: PASTILLITA
Fecha: 6-Jun-2024 12:50:50
RH Fetlock Lat Med Oblique

Propietario: OÑA LAURA
Animal: PASTILLITA
Fecha: 6-Jun-2024 12:51:16
RH Fetlock DP



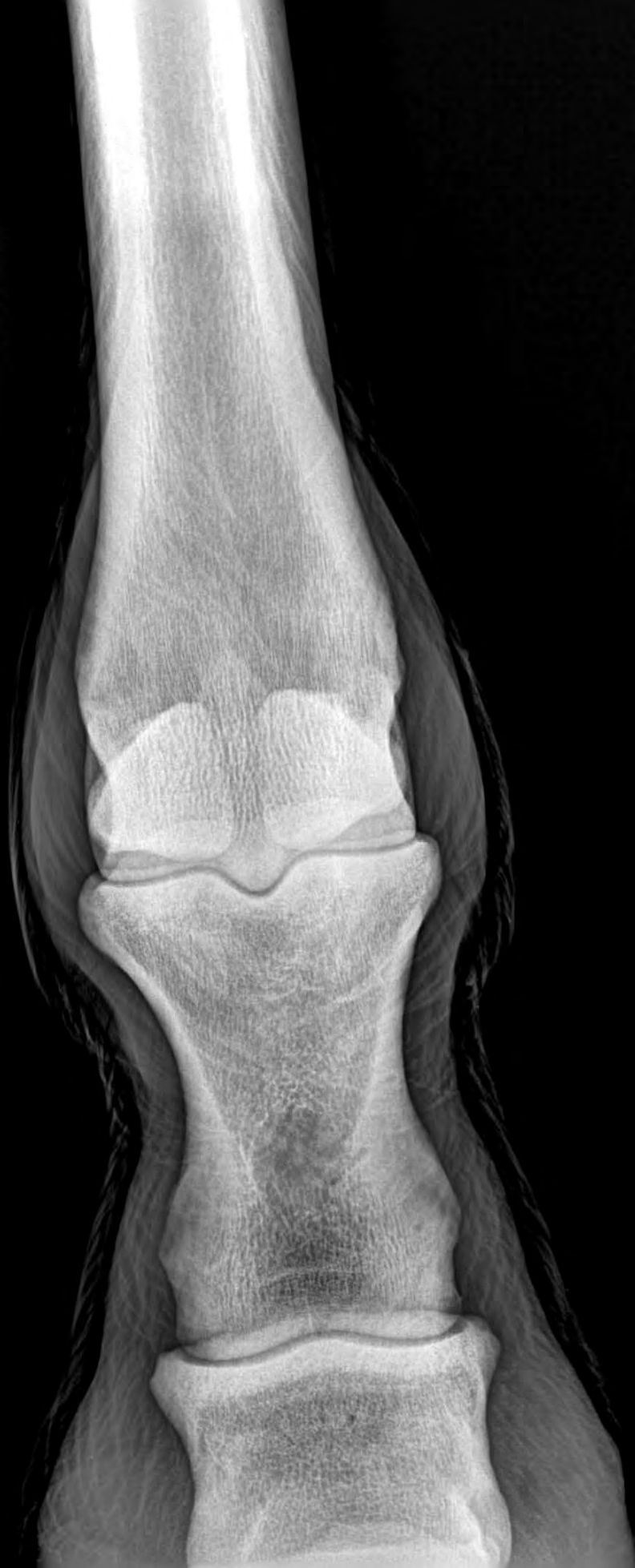

Propietario: OÑA LAURA
Animal: PASTILLITA
Fecha: 6-Jun-2024 12:52:18
RH Fetlock Med Lat Oblique

