

Owner: ARTURO RIOS
Animal: ESCRIBANO
Date: 16-Feb-2024 06:42:32
LF Fetlock Lateral



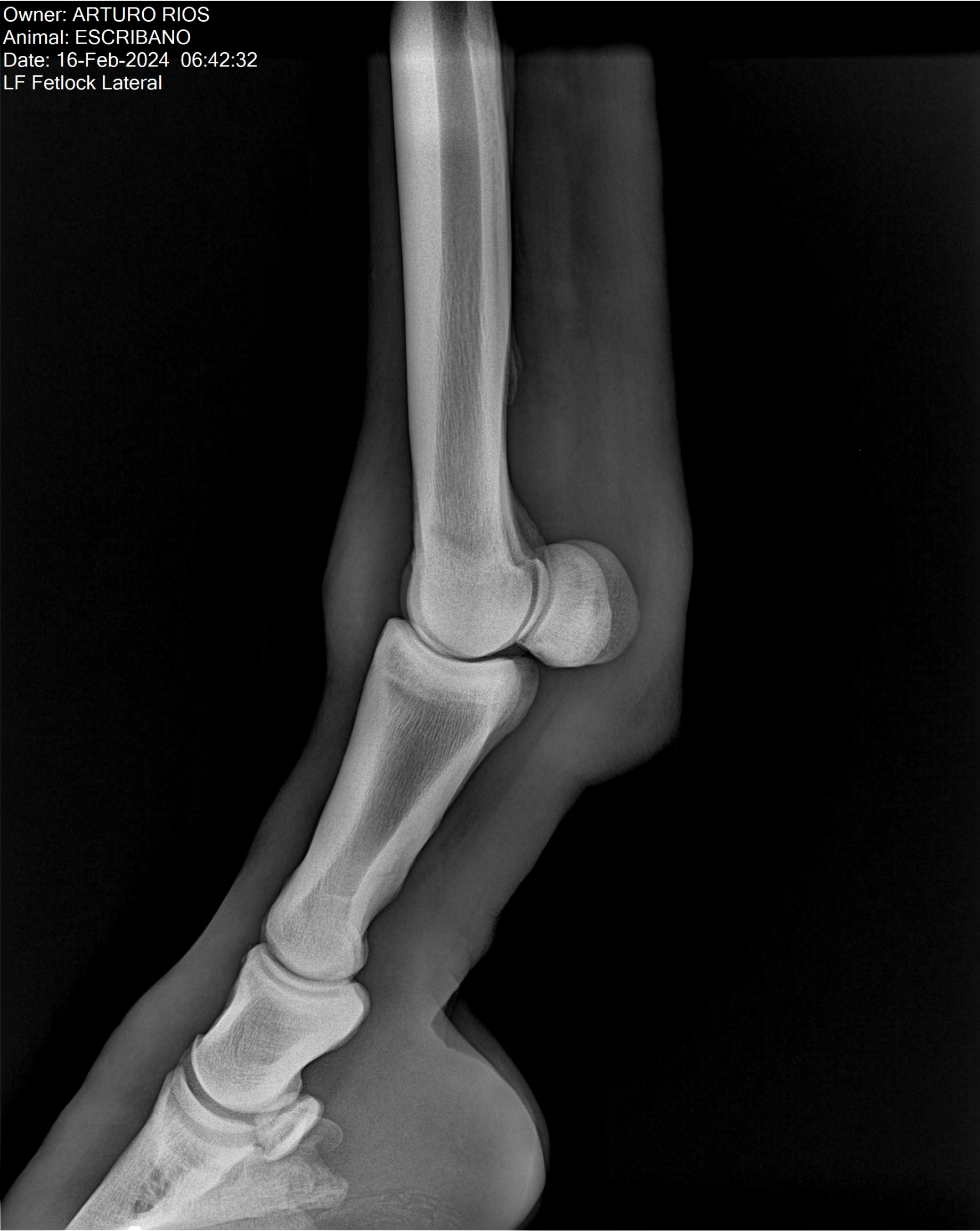

Owner: ARTURO RIOS
Animal: ESCRIBANO
Date: 16-Feb-2024 06:42:53
LF Fetlock Lat Med Oblique



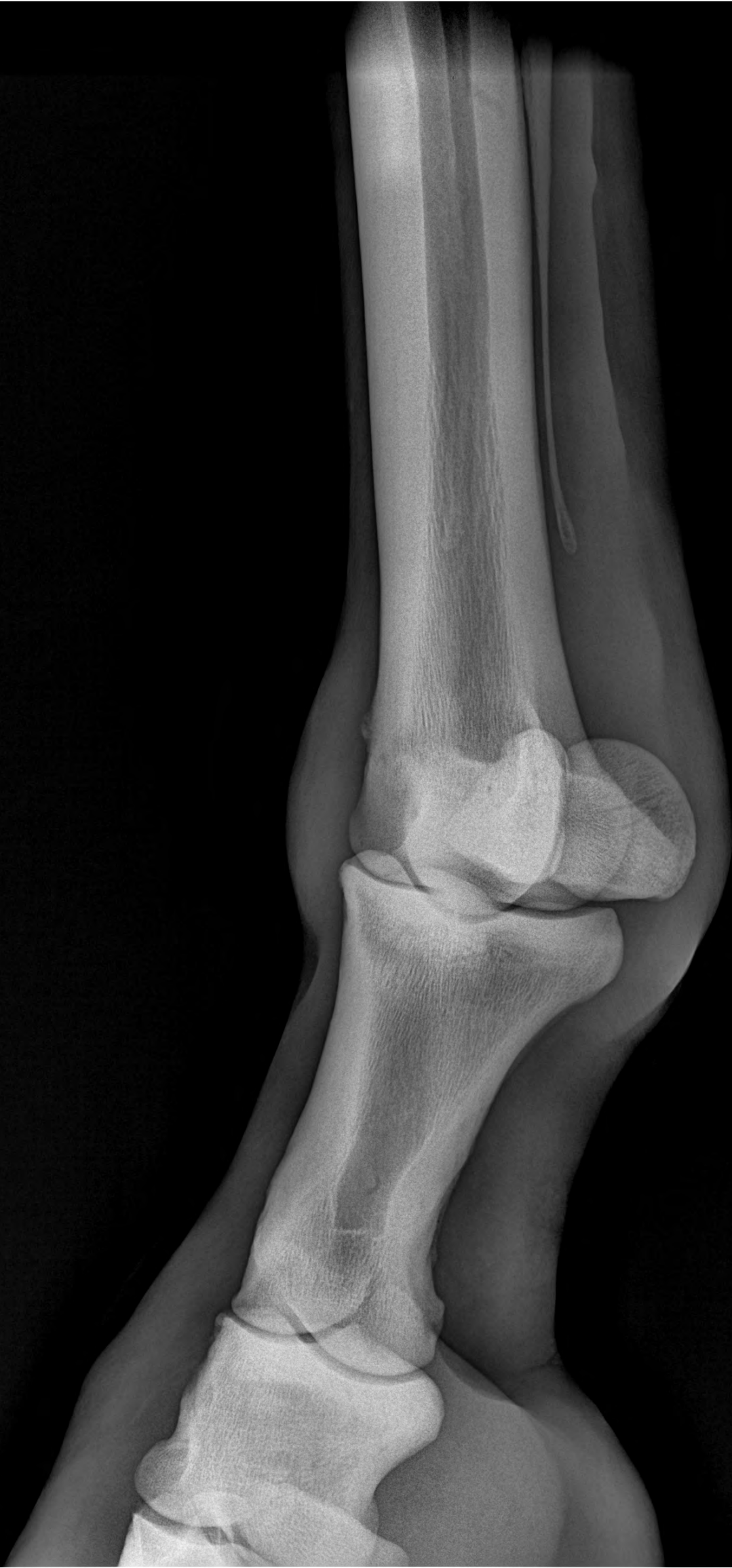

Owner: ARTURO RIOS
Animal: ESCRIBANO
Date: 16-Feb-2024 06:43:17
LF Fetlock DP



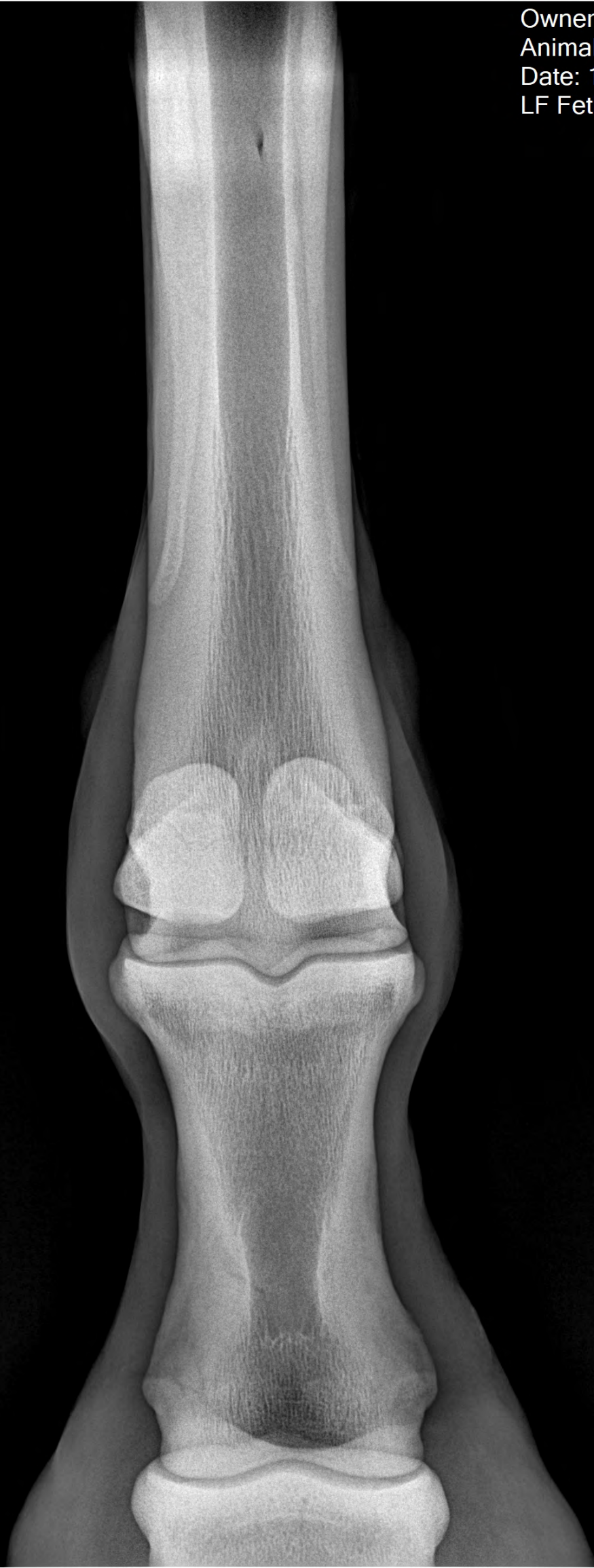

Owner: ARTURO RIOS
Animal: ESCRIBANO
Date: 16-Feb-2024 06:43:32
LF Fetlock Med Lat Oblique



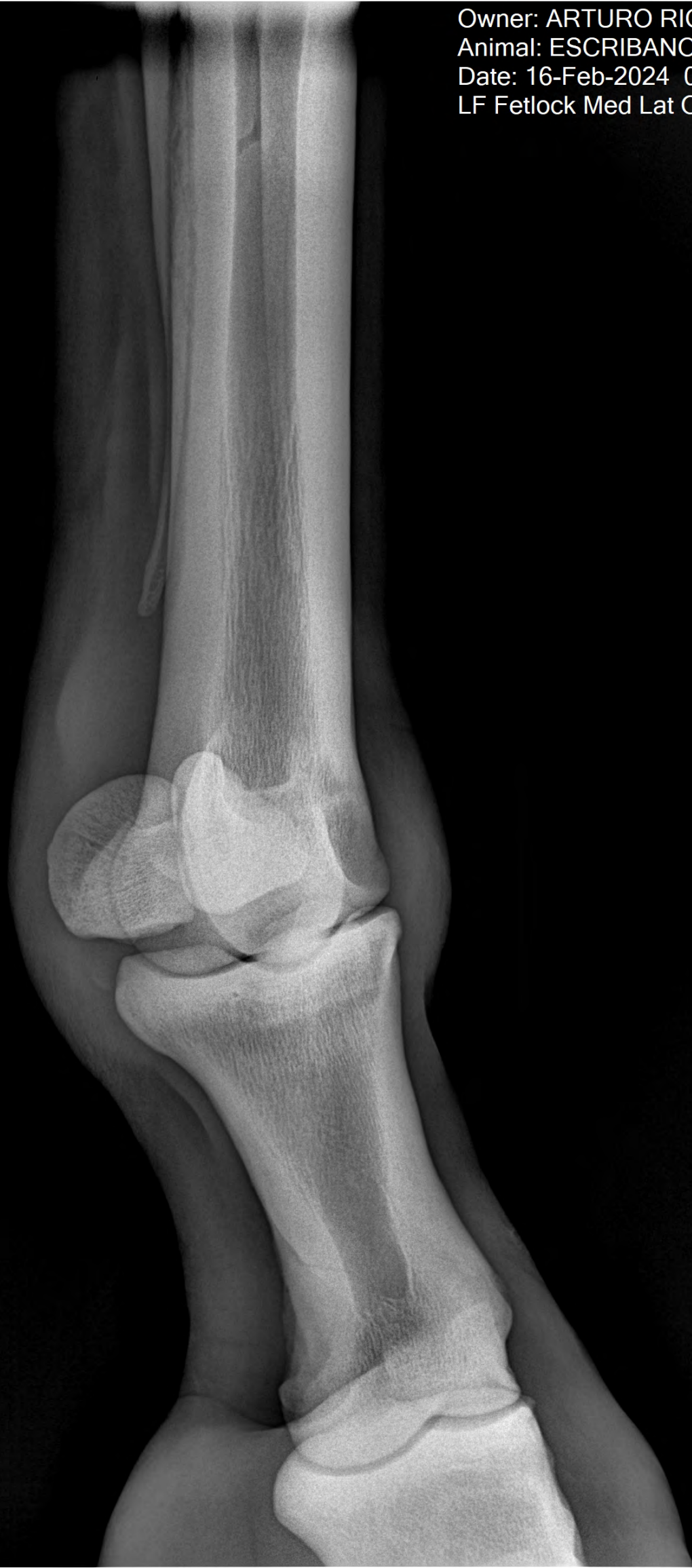

MARÍA PAZ VARGAS CASTRO
Médico Veterinario

INFORME VETERINARIO

Nombre: CARIMALLIN ESCRIBANO

- El ejemplar presenta una claudicación grado 2-3/5 del miembro anterior izquierdo, debido a una enfermedad degenerativa articular de la articulación metacarpofalángica (nudo) del miembro anterior izquierdo, producto de un edema óseo del cóndilo medial del hueso metacarpiano III, manifestada por una pérdida del cartílago y espacio articular medial de la articulación.

Conclusión: Debido al examen clínico y radiológico realizado, se puede concluir que el ejemplar de la referencia presenta una **enfermedad degenerativa articular** de la articulación metacarpo falángica izquierda (nudo anterior izquierdo) y **no** se encuentra en condiciones de realizar el ejercicio propio del deporte de alta competencia.

Se adjuntan radiografías de la articulación afectada.

Se extiende el presente certificado para los fines que se estime convenientes.



María Paz Vargas Castro

Santiago, 11 de junio de 2024